

Nombre del Prestador :	ROBLES MEDRANDA CARLOS ANTONIO
Seguro	INSTITUTO ECUATORIANO DE SEGURIDAD SOCIAL
Nombre del Paciente	FERNANDEZ VERGARA CARLOS ELIDIO
Cedula de identidad	0300292067
Historia Clínica	92067
Fecha de Ingreso	2025-10-13
Fecha de Egreso	2025-10-14
Procedimiento	ENDOSCOPIA DIGESTIVA ALTA + BIOPSIA, COLONOSCOPIA + POLIPECTOMIA + BIOPSIA
Diagnostico	(K317) POLIPO DEL ESTOMAGO Y DEL DUODENO
PLANILLA DE CARGOS DEL PROVEEDOR(CONSULTA EXTERNA, HOSPITALIZACION Y EMERGENCIA)	

HONORARIOS MEDICOS								
Fecha	Codigo	Descripcion	Cantidad	Valor Unitario	Subtotal	10%	Iva	Total
2025-10-13	7020003	ENDOSCOPIA DIGESTIVA ALTA CON BIOPSIA	1	\$230,51	\$230,51	\$0,00	\$0,0000	\$230,51
2025-10-14	45385	COLONOSCOPIA, FLEXIBLE, PROXIMAL AL ANGULO ESPLENICO, DIAGNOSTICA, CON O SIN TOMA DE MUESTRAS, POR CEPILLADO O LAVADO, CON EXTRACCION DE TUMOR(ES), POLIPO(S), U OTRAS LESION(ES) CON TECNICA DE LAZO	1	\$128,24	\$128,24	\$0,00	\$0,0000	\$128,24
2025-10-14	45385	COLONOSCOPIA, FLEXIBLE, PROXIMAL AL ANGULO ESPLENICO, DIAGNOSTICA, CON O SIN TOMA DE MUESTRAS, POR CEPILLADO O LAVADO, CON EXTRACCION DE TUMOR(ES), POLIPO(S), U OTRAS LESION(ES) CON TECNICA DE LAZO	1	\$60,60	\$60,60	\$0,00	\$0,0000	\$60,60
2025-10-14	45385	TIEMPO DE ANESTESIA	4	\$12,12	\$48,48	\$0,00	\$0,0000	\$48,48
2025-10-14	45384	COLONOSCOPIA, FLEXIBLE, PROXIMAL AL ANGULO ESPLENICO, DIAGNOSTICA, CON O SIN TOMA DE MUESTRAS, POR CEPILLADO O LAVADO, CON EXTRACCION DE TUMOR(ES), POLIPO(S), U OTRAS LESION(ES) CON FORCEPS DE BIOPSIA CALIENTE, O CAUTERIO BIPOLAR	1	\$59,31	\$59,31	\$0,00	\$0,0000	\$59,31
2025-10-14	45380	COLONOSCOPIA, FLEXIBLE, PROXIMAL AL ANGULO ESPLENICO, DIAGNOSTICA, CON O SIN TOMA DE MUESTRAS, POR CEPILLADO O LAVADO, CON BIOPSIA, UNICA O MULTIPLE	1	\$52,90	\$52,90	\$0,00	\$0,0000	\$52,90
Total			HONORARIOS MEDICOS					\$580,04

MEDICINAS - VALOR AL ORIGEN								
Fecha	Codigo	Descripcion	Cantidad	Valor Unitario	Subtotal	10%	Iva	Total
2025-10-14		PROPOFOL LIQUIDO PARENTERAL EMULSION INYECTABLE 10 MG / ML AMPOLLA/FRASCO. PRESENT. 200MG/20 ML	20	\$1,04	\$20,80	\$0,00	\$0,0000	\$20,80
2025-10-14		FENTANILO LIQUIDO PARENTERAL SOLUCION INYECTABLE 0,05MG/10ML	1	\$0,25	\$0,25	\$0,00	\$0,0000	\$0,25
2025-10-14		LIDOCAINA (SIN EPINEFRINA) LIQUIDO PARENTERAL SOLUCION INYECTABLE 2% PRESENT. 10 ML	1	\$1,32	\$1,32	\$0,00	\$0,0000	\$1,32
2025-10-14		OMEPRAZOL SOLIDO PARENTERAL 40 MG	1	\$5,46	\$5,46	\$0,00	\$0,0000	\$5,46
2025-10-14		ONDANSETRON LIQUIDO PARENTERAL SOLUCION INYECTABLE 8MG PRESENT.8MG/4ML	1	\$3,02	\$3,02	\$0,00	\$0,0000	\$3,02
2025-10-14		BUTIL ESCOPOLAMINA (N-BUTILBROMURO DE HIOSCINA) - LIQUIDO PARENTERAL SOLUCION INYECTABLE 20MG / ML PRESENT.20MG	1	\$1,27	\$1,27	\$0,00	\$0,0000	\$1,27
2025-10-14		CLORURO DE SODIO LIQUIDO PARENTERAL SOLUCION PARA INFUSION 0,9 % 1000 ML . PRESENT 1000 ML	2	\$1,93	\$3,86	\$0,00	\$0,0000	\$3,86
2025-10-14		KETOROLACO LIQUIDO PARENTERAL SOLUCION INYECTABLE 30 MG / ML PRESENT. 30 MG	2	\$2,15	\$4,30	\$0,00	\$0,0000	\$4,30
Total			MEDICINAS - VALOR AL ORIGEN					\$40,28

INSUMOS - VALOR AL ORIGEN								
Fecha	Codigo	Descripcion	Cantidad	Valor Unitario	Subtotal	10%	Iva	Total
2025-10-14		OXIGENO LITROS MINUTO	300	\$0,01	\$3,00	\$0,00	\$0,0000	\$3,00
2025-10-14		CAP REVEAL 12.4 MM DESCARTABLE	1	\$20,00	\$22,00	\$2,00	\$3,3000	\$25,30
2025-10-14		Pinza de Biopsia Estandar 2.3mm, Long 2300, S/ Aguja canal de trabajo 2.8 . Estéril. Descartable	1	\$95,00	\$104,50	\$9,50	\$15,6750	\$120,18
2025-10-14		Asa de Polipectomía Oval Fría, Alambre de nitinol,rotable, Diam 2.3 10mm Long 230cm 7fr Estéril. Descartable	1	\$170,00	\$187,00	\$17,00	\$28,0500	\$215,05
2025-10-14		JERINGAS DE 10 ML DESCARTABLE	2	\$0,11	\$0,24	\$0,02	\$0,0360	\$0,28
2025-10-14		JERINGAS DE 20 ML DESCARTABLE	2	\$0,18	\$0,40	\$0,04	\$0,0600	\$0,46
2025-10-14		BATA PACIENTE DESCARTABLE	1	\$1,20	\$1,32	\$0,12	\$0,1980	\$1,52
2025-10-14		BATA QUIRURGICA M DESCARTABLE	3	\$1,30	\$4,29	\$0,39	\$0,6435	\$4,93
2025-10-14		GORRO QUIRURGICOS DESCARTABLE	4	\$0,02	\$0,08	\$0,01	\$0,0120	\$0,09
2025-10-14		MASCARILLA QUIRURGICAS DESCARTABLE	4	\$0,02	\$0,08	\$0,01	\$0,0120	\$0,09
2025-10-14		ZAPATONES DESCARTABLE	8	\$0,20	\$1,76	\$0,16	\$0,2640	\$2,02
2025-10-14		GUANTES MANEJO M-S DESCARTABLE	6	\$0,07	\$0,48	\$0,04	\$0,0720	\$0,55
2025-10-14		TEGADERM APOSITO DE FIJACION DESCARTABLE	1	\$0,70	\$0,77	\$0,07	\$0,1155	\$0,89
2025-10-14		CATETER N°20 DESCARTABLE	1	\$0,75	\$0,83	\$0,08	\$0,1245	\$0,95
2025-10-14		ELECTRODOS 3M DESCARTABLE	1	\$0,28	\$0,31	\$0,03	\$0,0465	\$0,36
Total			INSUMOS - VALOR AL ORIGEN					\$375,67

LABORATORIO								
Fecha	Codigo	Descripcion	Cantidad	Valor Unitario	Subtotal	10%	Iva	Total
2025-10-14	280009	OTROS DE MENOR COMPLEJIDAD	1	\$28,69	\$28,69	\$0,00	\$0,0000	\$28,69
Total			LABORATORIO					\$28,69

IMAGEN(*)								
Fecha	Codigo	Descripcion	Cantidad	Valor Unitario	Subtotal	10%	Iva	Total
Total			IMAGEN(*)					\$0,00

SERVICIOS INSTITUCIONALES								
Fecha	Codigo	Descripcion	Cantidad	Valor Unitario	Subtotal	10%	Iva	Total
2025-10-14	395162	DERECHOS DE SALA INST. SEGUNDO NIVEL	1	\$46,90	\$46,90	\$0,00	\$0,0000	\$46,90
2025-10-14	395272	SALA DE RECUPERACION. INSTITUCIONES SEGUNDO NIVEL	1	\$26,80	\$26,80	\$0,00	\$0,0000	\$26,80
Total			SERVICIOS INSTITUCIONALES					\$73,70

EQUIPOS ESPECIALES								
Fecha	Codigo	Descripcion	Cantidad	Valor Unitario	Subtotal	10%	Iva	Total
Total			EQUIPOS ESPECIALES					\$0,00
			TOTAL LIQUIDACION					\$1 098,38

DRA. AURA EDITH ZAMBRANO PAREDES
C.I. 0926862152
JEFE DE CONVENIOS PÚBLICOS
DR. CARLOS ANTONIO ROBLES MEDRANDA
PRESTADOR EXTERNO

  EL INSTITUTO ECUATORIANO DE SEGURIDAD SOCIAL
CREDENCIAL DE JUBILACION

No. Expediente: 300292067
Nombres: FERNANDEZ VERGARA CARLOS ELIDIO
C.I.: 0300292067
Fecha de Detecho: 2009/08/17



Firma: 

Beneficiario

Numero Acuerdo: 2009-570961
Fecha de Acuerdo: 2009/09/07

  INSTITUTO ECUATORIANO DE SEGURIDAD SOCIAL
SUBDIRECTOR / JEFE / RESPONSABLE DE PENSIONES
Subdirección Provincial de Pensiones
de Esmeraldas

2009/09/07

SERVICIO GASTROENTEROLOGÍA	Fecha de Elaboración:	2025-10-14
	Área-Proceso:	AUDITORIA MEDICA
INFORME TÉCNICO-MÉDICO PARA LA JUSTIFICACIÓN DE PRESTACIONES ADICIONALES A LAS AUTORIZADAS		Página: 1

DATOS GENERALES	
NOMBRES Y APELLIDOS DE PACIENTE:	CARLOS ELIDIO FERNANDEZ VERGARA
CÉDULA DE IDENTIDAD:	0300292067
CÓDIGO DE VALIDACIÓN QUE AUTORIZÓ PRESTACIÓN:	CVA02102025JKAS00349
FECHA DE INGRESO DEL PACIENTE:	2025-10-14
MÉDICO SOLICITANTE:	ROBLES MEDRANDA CARLOS ANTONIO
ESPECIALIDAD / SUBESPECIALIDAD:	GASTROENTEROLOGO

DIAGNÓSTICOS (CIE-10):	
DIAGNÓSTICO(S) QUE JUSTIFICARON EL CÓDIGO DE VALIDACIÓN:	K635 POLIPO DEL COLON
DIGANÓSTICOS ACTUALES QUE JUSTIFICARÁN LA PRESTACIÓN ADICIONAL:	K635 POLIPO DEL COLON

CUADRO CLÍNICO DEL PACIENTE QUE JUSTIFICARÁ PRESTACIÓN ADICIONAL	
PACIENTE MASCULINO DE 76 AÑOS DE EDAD , REFIERE CUADRO CLINICO DE VARIOS MESES POR EPIGASTRALGIA DE MODERADA INTENSIDAD., PIROSIS , DISTENSION ABDOMINAL POSPRANDIAL , METEORISIMOS ABUNDANTES, HABITO EVACUATORIO NORMAL , BRISTOL 3-4 , NIEGA SANGRADO DIGESTIVO , NO MOCO , NO PERDIDA DE PESO . ANTECEDENTE DE COLONOSCOPIA PREVIA EN EL 2016 REFIERE REPORTE DE POLIPO DE COLON .NUNCA ENDOSCOPIA ALTA PREVIA APP: NO REFIERE APF: MADRE : CA DE COLON APQX: PROSTATECTOMIA .ALERGIAS: NO REFIERE LABORATORIOS EXTERNOS DENTRO DE LIMITES NORMALES VALORACION EXTERNA CARDIOLOGICA OK Diagnostico: K635 POLIPO DEL COLON Conclusion: - POLIPOS SESILES DE COLON (3) + POLIPECTOMIA CON ASA FRIA DESCARTABLE (3) - POLIPOS SESILES DE COLON (2) + POLIPECTOMIA CON PINZA DE BIOPSIA DESCATABLE - DIVERTICULOS DE COLON SIN COMPLICACIONES	

PROTOCOLOS UTILIZADOS QUE JUSTIFICAN LA PRESTACIÓN ADICIONAL REALIZADA:					
NO.	PROTOCOLOS	TIPO * (SELECCIONE CON UNA X)			OBERVACIONES
		NAC	INTERN.	MBE	
1	The role of early colonoscopy in patients presenting with acute lower gastrointestinal bleeding: a systematic review and meta-analysis.		X	X	https://www.ncbi.nlm.nih.gov/pubmed/29487627#
2	Guía de práctica clínica (GPC) para la detección temprana, diagnóstico, tratamiento, seguimiento y rehabilitación de pacientes con diagnóstico de cáncer de colon y recto		X		Sistema General de Seguridad Social en Salud – Colombia Guía Completa
3	lesión gástrica posible neoplasia.		X	X	Clinical impact of confocal laser endomicroscopy in the management of gastrointestinal lesions with an uncertain diagnosis. World J Gastrointest Endosc. 2017 Aug 16;9(8):389-395. doi: 10.4253/wjge.v9.i8.389.
4	The role of endoscopy in the management of choledocholithiasis		X		Maple JT, Fisher L, Fukami N, Hwang JH, Jain R, Jue T, et al. The role of endoscopy in the management of choledocholithiasis. Gastrointest Endosc. 2011;74(4):731–44.
5	The role of early colonoscopy in patients presenting with acute lower gastrointestinal bleeding: a systematic review and meta-analysis.		X	X	https://www.ncbi.nlm.nih.gov/pubmed/29487627#
6	Guía de práctica clínica (GPC) para la detección temprana, diagnóstico, tratamiento, seguimiento y rehabilitación de pacientes con diagnóstico de cáncer de colon y recto		X		Sistema General de Seguridad Social en Salud – Colombia Guía Completa
*TIPO: NACIONALES (NAC), INTERNACIONALES (INTERN), BUENAS PRACTICAS MÉDICAS BASADAS EN MEDICNA BASADA EN EVIDENCIA (MBE)					

PROCEDIMIENTOS ADICIONALES AL AUTORIZADO QUE SERÁN JUSTIFICADOS CON ESTE INFORME:		
NO.	COD. TARIFARIO	DESCRIPCIÓN
1	45385	COLONOSCOPIA, FLEXIBLE, PROXIMAL AL ANGULO ESPLENICO, DIAGNOSTICA, CON O SIN TOMA DE MUESTRAS, POR CEPILLADO O LAVADO, CON EXTRACCION DE TUMOR(ES), POLIPO(S), U OTRAS LESION(ES) CON TECNICA DE LAZO
2	45384	COLONOSCOPIA, FLEXIBLE, PROXIMAL AL ANGULO ESPLENICO, DIAGNOSTICA, CON O SIN TOMA DE MUESTRAS, POR CEPILLADO O LAVADO, CON EXTRACCION DE TUMOR(ES), POLIPO(S), U OTRAS LESION(ES) CON FORCEPS DE BIOPSIA CALIENTE, O CAUTERIO BIPOLAR
3	45380	COLONOSCOPIA, FLEXIBLE, PROXIMAL AL ANGULO ESPLENICO, DIAGNOSTICA, CON O SIN TOMA DE MUESTRAS, POR CEPILLADO O LAVADO, CON BIOPSIA, UNICA O MULTIPLE.

Nota: Este informe no justifica la prescripción de medicamentos fuera del Cuadro Nacional de Medicamentos Básicos sin la autorización debida según la normativa legal vigente para el caso, Homologaciones de procedimientos y/o laboratorios no autorizadas por el Ministerio de Salud Pública, facturación indebida de acuerdo al Tarifario de Prestaciones de Salud pertinente y otras situaciones de igual similitud.

	NOMBRE	CARGO/ESPECIALIDAD	FIRMA Y SELLO
Elaborado por:	ROBLES MEDRANDA CARLOS ANTONIO	GASTROENTEROLOGO	  Dr. ROBLES MEDRANDA CARLOS ANTONIO GASTROENTEROLOGO cedula No. 1307189140

CÉDULA DE
IDENTIDAD



REPÚBLICA DEL ECUADOR

DIRECCIÓN GENERAL DE REGISTRO CIVIL, IDENTIFICACIÓN Y CEDULACIÓN

CONDICIÓN CIUDADANÍA

APELLIDOS

FERNANDEZ

VERGARA

NOMBRES

CARLOS ELIDIO

NACIONALIDAD

ECUATORIANA

FECHA DE NACIMIENTO

17 AGO 1949

LUGAR DE NACIMIENTO

CAÑAR BIBLIAN

BIBLIAN

FIRMA DEL TITULAR

SEXO

HOMBRE

No. DOCUMENTO

051934094

FECHA DE VENCIMIENTO

17 MAR 2033

NAT/CAN

810399

NUI.0300292067

Carlos Vergara Fernandez

APELLIDOS Y NOMBRES DEL PADRE

FERNANDEZ CESARIO

APELLIDOS Y NOMBRES DE LA MADRE

VERGARA CARMEN ELVIRA

ESTADO CIVIL

CASADO

APELLIDOS Y NOMBRES DEL CÓNYUGE O CONVIVIENTE

IDROVO IDROVO MELBA ROCIO

LUGAR Y FECHA DE EMISIÓN

MILAGRO 17 MAR 2023

CÓDIGO DACTILAR

E11331122

TIPO SANGRE O+

DONANTE

No donante

F. Alvar
DIRECTOR GENERAL



I<ECU0519340943<<<<<0300292067
4908171M3303171ECU<NO<DONANTE6
FERNANDEZ<VERGARA<<CARLOS<ELID



Instituto Ecuatoriano de Enfermedades Digestivas

Fecha: Guayaquil, 13 de Octubre del 2025

Nombre: CARLOS ELIDIO FERNANDEZ VERGARA

CI. 0300292067

Edad: 77 años

Alergia: NO

Rp:

Dr. Alcivar Vásquez Juan Manuel

GASTROENTEROLOGO

C.I. 1306579234



Instituto Ecuatoriano de Enfermedades Digestivas

Fecha: Guayaquil, 13 de Octubre del 2025

Nombre: CARLOS ELIDIO FERNANDEZ VERGARA

CI. 0300292067

Edad: 77 años

Alergia: NO

Prescripción:

Citas médicas



042109180 - 0983753477 -0991051413/0986637750



Av. Abel R. Castillo S/N y Av. Juan Tanca Marengo,
Torre Médica I, mezanine 3, y Torre Medica II, piso 4,
consultorios 405 - 406, Ciudad del Sol(Omnihospital)

Medios Digitales



www.ieced.com.ec



@Ieced

Citas médicas



042109180 - 0983753477 -0991051413/0986637750



Av. Abel R. Castillo S/N y Av. Juan Tanca Marengo,
Torre Médica I, mezanine 3, y Torre Medica II, piso 4,
consultorios 405 - 406, Ciudad del Sol(Omnihospital)

Medios Digitales



www.ieced.com.ec



@Ieced

FARMACIA "Dr. Carlos Robles Medranda"

RUC.: 1307189140001

Dir.: Av. Abel Romeo Castillo S/N y Av. Juan Tanca Marengo Omni Hospital
Torre Vitalis 1 Mezanine 1

NOTA DE ENTREGA

No. 0004800

Cliente: INSTITUTO ECUATORIANO DE SEGURIDAD SOCIAL IESS

Dir: Olmedo 401 A y boyaca **Telf:** 2400057

Paciente: CARLOS FERNANDEZ VERGARA

Ruc: 1760004650001

Fecha:

Cédula: 0300292067

[illegible]

SUBTOTAL 0%	\$12.3420
SUBTOTAL 15%	\$0.0000
DESCUENTO	\$0.0000
SUBTOTAL	\$12.3420
IVA	\$0.0000
VALOR TOTAL	\$12.3420

Firma Autorizada:

FARMACIA
PRESTADOR EXTERNO
Dr. Carlos Medranda
Juro

ibi Conforme:

[illegible]

CÉDULA DE
IDENTIDAD



NUI.0300292067

REPÚBLICA DEL ECUADOR

DIRECCIÓN GENERAL DE REGISTRO CIVIL IDENTIFICACIÓN Y CEDULACIÓN

APELLIDOS FERNANDEZ VERGARA

NOMBRES CARLOS ELADIO

NACIONALIDAD ECUATORIANA

FECHA DE NACIMIENTO 17 AGO 1949

LUGAR DE NACIMIENTO CAÑAR BIBLIAN

BIBLIAN

FECHA DE VENCIMIENTO 17 MAR 2033

SEXO HOMBRE

No. DOCUMENTO 051934094

FECHA DE EMISIÓN MILAGRO 17 MAR 2023

FIRMA DEL TITULAR

NAT/CAN 810399

Firma manuscrita del titular

SEXO

HOMBRE

No. DOCUMENTO

051934094

FECHA DE VENCIMIENTO

17 MAR 2033

NAT/CAN

810399

APELLIDOS Y NOMBRES DEL PADRE

FERNANDEZ CESARIO

APELLIDOS Y NOMBRES DE LA MADRE

VERGARA CARMEN ELVIRA

ESTADO CIVIL

CASADO

APELLIDOS Y NOMBRES DEL CÓNYUGE O CONVIVIENTE

IDROVO IDROVO MELBA ROCIO

LUGAR Y FECHA DE EMISIÓN

MILAGRO 17 MAR 2023

CÓDIGO DACTILAR

E11331122

TIPO SANGRE O+

DONANTE

No donante

F. Alvarado
DIRECTOR GENERAL



I<ECU0519340943<<<<<0300292067
4908171M3303171ECU<NO<DONANTE6
FERNANDEZ<VERGARA<<CARLOS<ELID

INGRESO DE ORDENES DE FARMACIA

CONS.EXT. GYE-NORTE

IORD010 25/09/0

8
7
515 GASTROENTEROLOGIA (CE)

QPADEV09ZM 13:16:0

M709060034

ROBLES MEDRANDA CAR

Paciente : C 0300292067 FERNANDEZ VERGARA CARLOS ELIDIO H.C. 205210

Médico ...: ROBLES MEDRANDA CARLOS ANTONIO - Gastroenterologí Orden No. 1078008

Seleccione una opción y complete datos requeridos

Indicaciones Generales . . . F4= +Indicaciones

Código de Despacho: BOW40

OP Item Ordenado

Presentación Inicia desde

Código	Cant.	Dosis	Vía Administ.	Frecuencia	Dura	Fecha	Hora	Diag
--------	-------	-------	---------------	------------	------	-------	------	------

OMEPRAZOL SOLIDO ORAL				TAB/CAP/COMP. 20 MG CJ X BLIST(ES)				
-----------------------	--	--	--	------------------------------------	--	--	--	--

F 3202004	30	1.000	UND	0	QD	30 D 20250908	1315	
-----------	----	-------	-----	---	----	---------------	------	--

Final

F3=Salir Grabando

F18=Reabrir Orden

A. DATOS DEL ESTABLECIMIENTO Y USUARIO / PACIENTE										
INSTITUCION DEL SISTEMA	UNICODIGO	ESTABLECIMIENTO DE SALUD	NÚMERO DE HISTORIA CLÍNICA ÚNICA			NÚMERO DE ARCHIVO				
IESS	26699	DR. CARLOS ANTONIO ROBLES MEDRANDA	0300292067							
PRIMER APELLIDO		SEGUNDO APELLIDO	PRIMER NOMBRE	SEGUNDO NOMBRE	SEXO	EDAD	CONDICIÓN EDAD (MARCAR)			
FERNANDEZ		VERGARA	CARLOS	ELIDIO	Masculino	77	H	D	M	A
										x

B. DIAGNÓSTICOS			CIE
Post Operatorio:	1	POLIPO DEL COLON	K635

C. PROCEDIMIENTO		Electiva	X	Emergencia		Urgencia	
Proyectado:	POLIPO DEL COLON						
Realizado:	POLIPO DEL COLON						

D. INTEGRANTES DEL EQUIPO QUIRÚRGICO			
Cirujano 1:	Dr. ROBLES MEDRANDA CARLOS ANTONIO	Instrumentista:	
Cirujano 2:		Circulante:	
Primer Ayudante:	Dr(a). CARRERA CARRERA MILTON EFRAIN	Anestesiologo/a:	Dr(a). GAIBOR ROJAS JANNINA JUDITH
Segundo Ayudante:		Ayudante Anestesia:	
Tercer Ayudante:		Otros:	

E. TIPO ANESTESIA		General	X	Regional		Sedación		Otros	

F. TIEMPOS QUIRÚRGICOS					
FECHA DE OPERACIÓN	DIA	MES	AÑO	HORA DE INICIO	HORA DE TERMINACION
	14	10	2025	08:00:00	09:00:00
Dieresis:					
Exposición y Exploración:					
Hallazgos Quirúrgicos:					
- POLIPOS SEILES DE COLON (3) + POLIPECTOMIA CON ASA FRIA DESCARTABLE (3) - POLIPOS SEILES DE COLON (2) + POLIPECTOMIA CON PINZA DE BIOPSIA DESCATABLE - DIVERTICULOS DE COLON SIN COMPLICACIONES					
Procedimiento Quirúrgico:					

BAJO ANESTESIA CON TÉCNICA DE INMERSION EN CLORURO DE SODIO(USANDO 1000 cc APROX), SE INTRODUCE VIDEOCOLONOSCOPIO ACOPLADOCAP REVEAL 12,4 MM DESCARTABLEY A KIT DE PROCESADORA POR VIA RECTAL HASTA ILEON DISTAL QUE ENDOSCOPICAMENTE ES NORMAL. VALVULA ILEOCECAL Y CIEGO SE ECONTRO UN POLIPO SESIL DE APROXIMADEMNTE DE 6 MM QUE SE ENLAZA Y RESECA CONAsa de Polipectomia Oval Fría, Alambre de nitinol,rotable, Diam 2.3 10mm Long 230cm 7fr Estéril. Descartable, COLON ASCENDENTE ENCONTREMOS DOS POLIPOS SESIL UNO DE 11 MM Y DE 7 MM QUE SE ENLAZAN Y RESECAN CONAsa de Polipectomia Oval Fría, Alambre de nitinol,rotable, Diam 2.3 10mm Long 230cm 7fr Estéril. Descartable POLIPOS SEILES DOS DE APROXIMADAMENTE DE 3 Y 4 MM QUE SE RESECA CONPinza de Biopsia Estandar 2.3mm, Long 2300, S/ Aguja canal de trabajo 2.8 . Estéril. Descartable MAS OSTIOS DIVERTICULARES AISLADOS SIN COMPLICACIONES, COLON TRANSVERSO DIVERTICULOS AISLADOS SIN COMPLICACIONES, COLON DESCENDENTE NORMAL, COLON SIGMOIDES NORMAL. RECTO NORMAL. FINALMENTE CONPinza de Biopsia Estandar 2.3mm, Long 2300, S/ Aguja canal de trabajo 2.8 . Estéril. Descartable SE TOMAN BIOPSIAS DE COLON.

G. COMPLICACIONES DEL PROCEDIMIENTO QUIRÚRGICO

NO

Pérdida Sanguínea total:

ml

Muestra:

Descripción:

H. EXÁMENES HISTOPATOLÓGICOS

Transquirúrgico:

Biopsia por congelación:

SI

NO

Resultado:

Patólogo que reporta:

Histopatológico:

SI

x

NO

Muestra

:

I. DIAGRAMA DEL PROCEDIMIENTO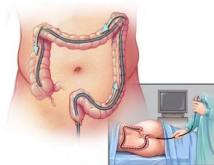 **J. DATOS DEL PROFESIONAL RESPONSABLE**

NOMBRE Y APELLIDOS	ESPECIALIDAD	FIRMA	SELLO Y NÚMERO DE DOCUMENTO DE IDENTIFICACIÓN
Dr. ROBLES MEDRANDA CARLOS ANTONIO	GASTROENTEROLOGO		Dr. ROBLES MEDRANDA CARLOS ANTONIO GASTROENTEROLOGO cedula No. 1307189140

A. DATOS DEL ESTABLECIMIENTO Y USUARIO / PACIENTE

INSTITUCION DEL SISTEMA				ESTABLECIMIENTO DE SALUD				NÚMERO DE HISTORIA CLÍNICA ÚNICA				NÚMERO DE ARCHIVO			
IESS				DR. CARLOS ANTONIO ROBLES MEDRANDA				0300292067							
PRIMER APELLIDO				SEGUNDO APELLIDO		PRIMER NOMBRE		SEGUNDO NOMBRE		SEXO	EDAD	CONDICIÓN EDAD (MARCAR)			
FERNANDEZ				VERGARA		CARLOS		ELIDIO		Masculino	77	H	D	M	A
FECHA	2025-10-14	TALLA	0	PESO KG	0	IMC		GRUPO Y FACTOR		CONSENTIMIENTO INFORMADO		SI		NO	

B. SERVICIO Y PRIORIDAD DE ATENCION

DIAGNÓSTICO PREOPERATORIO				CIE	CIRUGÍA PROPUESTA		COLONOSCOPIA + BIOPSIA	ESPECIALIDAD	PRIORIDAD	EMERGENTE
DIAGNÓSTICO POSTOPERATORIO				CIE	CIRUGÍA REALIZADA		COLONOSCOPIA + POLIPECTOMIA + BIOPSIA	GASTROENTEROLOGO		URGENTE
ANESTESIOLOGO	JANNINA JUDITH GAIOR ROJAS	AYUDANTE (S)			INSTRUMENTISTA		TANIA ELIZABETH VILLAFUERTE LOOR	QUIRÓFANO		ELECTIVO
CIRUJANO	CARLOS ANTONIO ROBLES MEDRANDA	AYUDANTE (S)			CIRCULANTE					X

OTROS

C. SERVICIO Y PRIORIDAD DE ATENCION

CABEZA		ÓRGANOS		CUELLO		COLUMNA		TÓRAX		ABDÓMEN	X	PELVIS		EXT.SUPERIORES		EXT.INFERIORES		PERINEAL	
--------	--	---------	--	--------	--	---------	--	-------	--	---------	---	--------	--	----------------	--	----------------	--	----------	--

D. REGISTRO TRANSANESTÉSICO

GASES		HORA		0	15	30	45	I	15	30	45	I	15	30	45	I	15	30	45	I	15	30	45	I	15	
Paciente		Situación																								
T.A.	MAX	220																								
	MIN	21																								
PULSO		40																								
INDUCCIÓN		38																								
INCISIÓN		15																								
F.N. ANESTESIA		36																								
CAPNOGRAFIA		15																								
TEMPERATURA		34																								
PVC		120																								
RESPIRACIÓN		32																								
ESPONTÁNEA		11																								
ASISTIDA		100																								
CONTROLADA		30																								
TORNIQUETE		80																								
PULSOXÍMETRO		7																								
CAPNOGRAFIA		60																								
		5																								
		40																								
		3																								
		20																								
		1																								
		9																								
POSICIÓN																										

E. DROGAS ADMINISTRADAS															
1	FENTANILO: 100MCG			2	LIDOCAINA AL 2%: 30MG			3	PROPOFOL: 200MG			4	ONDANSETRON: 8MG		
5	OMEPRAZOL: 40MG			6	N-BUTIL BROMURO DE HIOSCINA 20MG			7	KETOROLACO 60MG			8			
9				10				11				12			
13				14				15				16			

F. TÉCNICA ANESTÉSICA

GENERAL												REGIONAL												SEDO - ANALGESIA																									
SISTEMA						APARATO						ASEPSIA CON				HABÓN CON																																	
ABIERTO		CERRADO		X		SEMICERRADO		CIRCUITO CIRCULAR		UNIDIRECCIONAL		LOCAL ASISTIDA				INTRAVENOSA																																	
MANEJO DE VÍA AÉREA												TRONCULAR																																					
MASCARA FACIAL				X		SUPRAGLOTICA				TRAQUEOTOMO				BLOQUEO DE NERVIOS				NÚMERO DE INTENTOS																															
INTUBACIÓN												BLOQUEO DE PLEXO				NÚMERO DE INTENTOS																																	
NASAL		ORAL		X		SUBMENTONEANA		VISION DIRECTA		A CIEGAS		ANESTÉSICO LOCAL				COADYUVANTE																																	
TIPO DE TUBO												TIPO DE AGUJA				EQUIPO																																	
CONVENCIONAL				PREFORMADO ORAL				PREFORMADO NASAL		REFORZADO		NEUROAXIAL																																					
DOBLE LUMEN		DIÁMETRO		7		BALÓN		SI		X		NO		TAPONAMIENTO		SI		NO		RAQUIDEA				EPIDURAL				CAUDAL						CATETER															
EQUIPO DE INTUBACION												TIPO DE AGUJA				NUMERO DE AGUJA				Nº DE INTENTOS																													
CORMACK		I				II		X		III				IV		NUMERO INTENTOS		1		BORBOTAJE		SI		NO				ACCESO		MEDIAL		LATERAL		SITIO DE PUNCIÓN															
INDUCCION						MANTENIMIENTO																																											
INHALATORIA		INTRAVENOSA		X		INHALATORIA				BALANCEADA		X		DERMATOMA		POSICIÓN																																	
																										1				2		X		3				4				5				6			

G. ACCESOS VASCULARES			H. REPOSICIÓN VOLÉMICA				I. PÉRDIDAS		
TIPO	CALIBRE	SITIO	DEXTROSA 5%		SANGRE	SANGRADO			
IV PERIFÉRICO 1	20	Miembro superior derecho	DEXTROSA 10%		PLASMA	DIURESIS			
IV PERIFÉRICO 2			DEXTROSA 50%		PLAQUETAS	OTROS			
IV PERIFÉRICO 3			DEXTROSA EN SS		CRIOPRECIPITADOS	TOTAL			
IV CENTRAL			SS 0.9%	1000	OTROS				
INTRA ARTERIAL			LACTO RINGER						
OTRO			EXPANSORES		TOTAL	700	BALANCE		

L. TECNICAS ESPECIALES																	
HEMODILUCIÓN			AUTOTRANSFUSIÓN			HIPOTENSIÓN			HIPOTERMIA			CIRCULACIÓN EXTRACOPÓREA					
M. MANTENIMIENTO TEMPERATURA CORPORAL																	
MANTA TERMICA			X	CALENTAMIENTO DE FLUIDOS					OTROS								
N. INCIDENTES																	
ACTIVIDAD ELÉCTRICA SIN PULSO						ARRITMIA						ASISTOLIA			TRMBOEMBOLIA		
HIPERTERMIA MALIGNA						ANAFILAXIA						ISQUEMIA MIOCÁRDICA			NEUMOTÓRAX		
BRONCOESPASMO						DESPERTAR PROLONGADO						EMBOLIA AÉREA VENOSA			LARINGOESPASMO		
DIFICULTAD DE LA TÉCNICA						OTROS											
O. RESULTADO DE EXÁMENES DE LABORATORIO																	
HORA	pH	PO2	PCO2	HCO3	EB	SAT. O2	LACTATO	GLUCOSA	Na	K	Cl	HCTO	HB	OTRO			
1																	
2																	
3																	
4																	
5																	
6																	
7																	
8																	
9																	
10																	
P. OBSERVACIONES																	
PACIENTE PASA A SALA DE RECUPERACIÓN EN CONDICIONES ESTABLES																	
Q. CONDICIONES DE EGRESO																	
CONDICIONES AL SALIR		EXTUBADO	X	CONDUCTIDO A	UNIDAD DE CUIDADOS POST ANESTÉSICO	X	UNIDAD DE CUIDADOS INTENSIVOS		CRÍTICOS DE EMERGENCIA		MORGUE						
		INTUBADO															
CONSTANTES VITALES DE ENTREGA		TA	108/70mmhg	FC	75	FR	14	SAT.O2		99	T°	37					
R. DATOS DEL PROFESIONAL RESPONSABLE																	
HORA	09:00:00	NOMBRE Y APELLIDO DEL PROFESIONAL	GAIBOR ROJAS JANNINA JUDITH				FIRMA	<i>Angelica y Arrieta B.</i>			SELLO Y CÓDIGO	Dra. ARRIETA BRICEÑO ANGELICA MARIA Cedula No. 1759345422					

Paciente:	FERNANDEZ VERGARA CARLOS ELIDIO	Edad:	77 años	Identificacion:	0300292067
Procedimiento:	COLONOSCOPIA + BIOPSIA				
Referido por:	MILAGRO	Fecha:	13/10/2025		



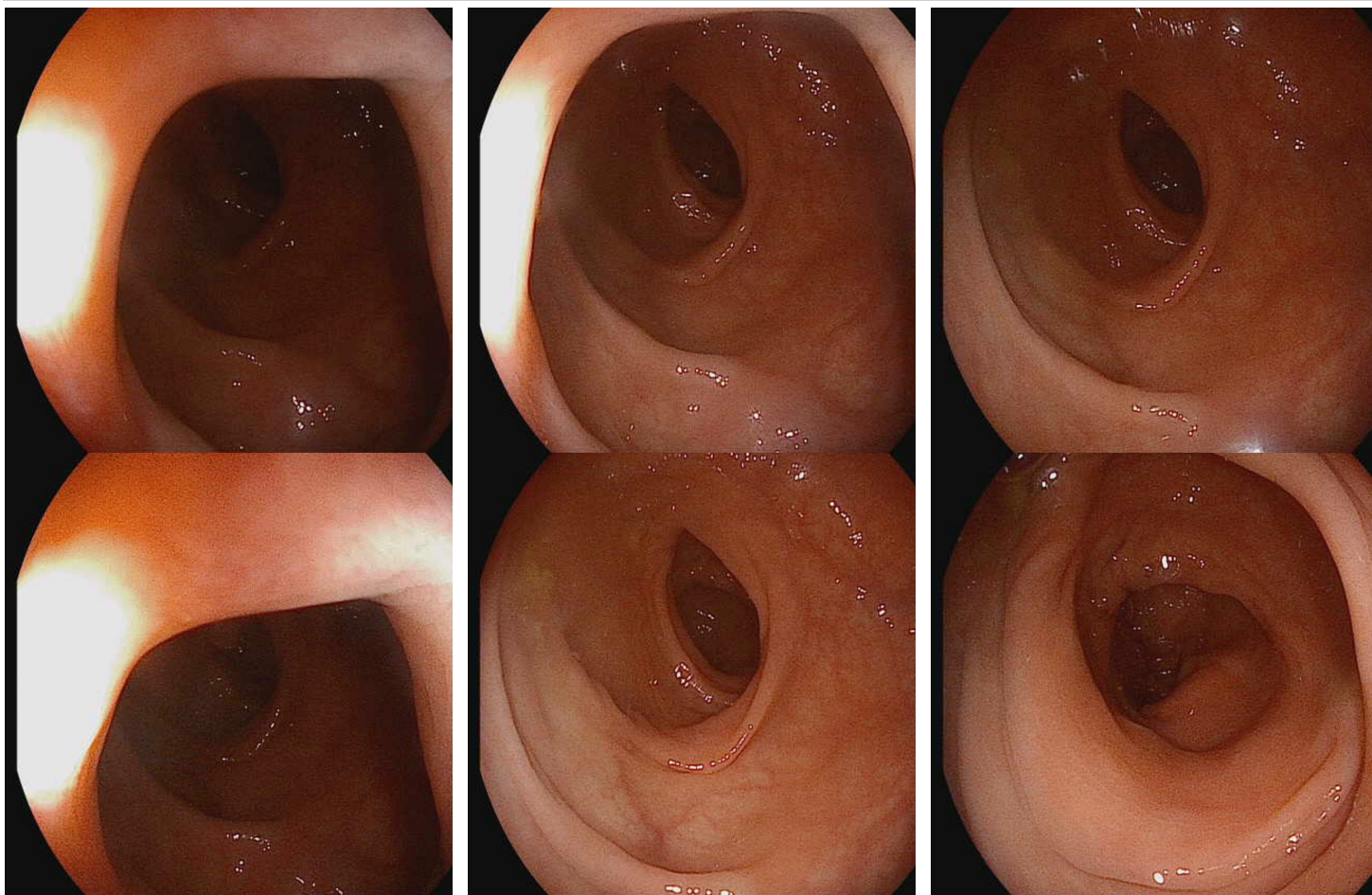

Hallazgos

BAJO ANESTESIA GENERAL, CON TÉCNICA DE INMERSION EN SOLUCION SALINA (USANDO 1000 cc APROX), SE INTRODUCE VIDEOCOLONOSCOPIO ACOPLADO A KIT DE PROCESADORA POR VIA RECTAL HASTA ILEON DISTAL QUE ENDOSCOPICAMENTE ES NORMAL. VALVULA ILEOCECAL Y CIEGO SE ECONTRO UN POLIPO SESIL DE APROXIMADEMNT DE 6 MM QUE SE RESECA CON AZA FRIA DESCARTABLE, COLON ASCENDENTE ENCONTREMOS DOS POLIPOS SESIL UNO DE 11 MM Y DE 7 MM QUE SE RESECA CON ASA FRIA DESCARTABLE, POLIPOS SESILES DOS DE APROXIMADAMENTE DE 3 Y 4 MM QUE SE RESACA CON PINZA DE BIOPSIA, MAS OSTIOS DIVERTICULARES AISLADOS SIN COMPLICACIONES, COLON TRANSVERSO DIVERTICULOS AISLADOS SIN COMPLICACIONES, COLON DESCENDENTE NORMAL, COLON SIGMOIDES NORMAL. RECTO NORMAL. CON PINZA ENDOSCOPICA DE BIOPSIA DESCARTABLE, SE TOMAN BIOPSIAS DE POLIPOS DE COLON

Conclusiones

- POLIPOS SESILES DE COLON (3) + POLIPECTOMIA CON ASA FRIA DESCARTABLE (3)
- POLIPOS SESILES DE COLON (2) + POLIPECTOMIA CON PINZA DE BIOPSIA DESCATABLE
- DIVERTICULOS DE COLON SIN COMPLICACIONES

Dr. Carlos Antonio Robles Medranda
GASTROENTEROLOGO
C.I 1307189140

CARLOS ANTONIO ROBLES MEDRANDA

A. DATOS DEL ESTABLECIMIENTO Y USUARIO / PACIENTE																																							
INSTITUCION DEL SISTEMA				UNICODIGO		ESTABLECIMIENTO DE SALUD				NÚMERO DE HISTORIA CLÍNICA ÚNICA						NÚMERO DE ARCHIVO																							
IESS				26699		DR. CARLOS ANTONIO ROBLES MEDRANDA				0300292067																													
PRIMER APELLIDO				SEGUNDO APELLIDO				PRIMER NOMBRE				SEGUNDO NOMBRE				FECHA DE NACIMIENTO		SEXO		EDAD		CONDICIÓN EDAD (MARCAR)																	
																						H D M A																	
FERNANDEZ				VERGARA				CARLOS				ELIDIO				1949-08-17		Masculino		77		X																	
B. DATOS DEL SERVICIO Y PRIORIDAD																																							
SERVICIO								ESPECIALIDAD				PRIORIDAD				HORA DE TOMA		FECHA DE TOMA																					
EMERGENCIA				CONSULTA EXTERNA				HOSPITALIZACIÓN				GASTROENTEROLOGO				URGENTE				RUTINA		X				14/10/2025													
C. ESTUDIO SOLICITADO																																							
HISTOPATOLOGÍA		X		CITOLOGÍA				REVISIÓN DE LAMINILLAS				TRANSOPERATORIO						OTROS TIPO DE ESTUDIO:																					
DESCRIPCIÓN		Se toma biopsia de POLIPO GIGANTE GASTRICO, ANTRO, CUERPO, POLIPOS DE COLON																																					
D. RESUMEN CLÍNICO																																							
REGISTRAR DE MANERA OBLIGATORIA TODOS LOS CAMPOS																																							
CUADRO CLÍNICO		PACIENTE MASCULINO DE 76 AÑOS DE EDAD , REFIERE CUADRO CLINICO DE VARIOS MESES POR EPIGASTRALGIA DE MODERADA INTENSIDAD., PIROSIS , DISTENSION ABDOMINAL POSPRANDIAL , METEORISIMOS ABUNDANTES, HABITO EVACUATORIO NORMAL , BRISTOL 3-4 , NIEGA SANGRADO DIGESTIVO , NO MOCO , NO PERDIDA DE PESO . ANTECEDENTE DE COLONOSCOPIA PREVIA EN EL 2016 REFIERE REPORTE DE POLIPO DE COLON .NUNCA ENDOSCOPIA ALTA PREVIA																																					
		APP: NO REFIERE																																					
		APF: MADRE : CA DE COLON																																					
		APQX: PROSTATECTOMIA .																																					
		ALERGIAS: NO REFIERE																																					
		LABORATORIOS PRE QIURURUGICOS OK																																					
		CARDIO OK																																					
RESULTADOS DE LABORATORIO																																							
DATOS DE IMAGEN																																							
TRATAMIENTO																																							
PROCEDIMIENTO REALIZADO PARA OBTENCIÓN MUESTRA				COLONOSCOPIA + BIOPSIA																																			
E. DIAGNOSTICOS				PRE=PRESUNTIVO DEF=DEFINITIVO						CIE		PRE		DEF		F. MUESTRA O PIEZA / NUMERO				DESCRIBIR EL ORIGEN Y NUMERO DE MUESTRAS ENVIADAS																			
1.		POLIPO DEL COLON								K635				X		POLIPO GIGANTE GASTRICO																							
2.																ANTRO																							
3.																CUERPO																							
4.																POLIPOS DE COLON																							
5.																																							
G. DATOS BÁSICOS PARA CITOLOGÍA VAGINAL																																							
MATERIAL						ANTICONCEPCIÓN				TERAPIA HORMONAL		EDAD DE:			PARIDAD				FECHAS																				
ENDOCERVIX		EXOCERVIX		VAGINAL		ENDOMETRIAL		OTROS				NINGUNA		HORMONAL		DIU		LIGADURA		OTRO		MENARQUIA		MENOPAUSIA		INICIO DE RELACIONES SEXUALES		GESTACIONES		PARTOS		ABORTOS		CESÁREAS		ÚLTIMA MENSTRUACIÓN		ÚLTIMO PARTO	
DESCRIPCIÓN MACROSCÓPICA																				DIAGNÓSTICO DE ÚLTIMA CITOLOGÍA:																			
H. BIOLOGÍA MOLECULAR Y GENÉTICA																																							
I. DATOS DEL PROFESIONAL RESPONSABLE																																							
FECHA (aaaa-mm-dd)		HORA DE SOLICITUD (hh:mm)				PRIMER NOMBRE				PRIMER APELLIDO				SEGUNDO APELLIDO																									
2025-10-14		09:47:22				JUAN				ALCIVAR				VASQUEZ																									
NÚMERO DE DOCUMENTO DE IDENTIFICACIÓN						FIRMA						SELLO																											
1306579234												 Dr(a). ALCIVAR VASQUEZ JUAN MANUEL GASTROENTEROLOGO MSP No. 1306579234																											
FECHA DE RECEPCIÓN (aaaa-mm-dd)		HORA DE RECEPCIÓN (hh:mm)				NOMBRE Y APELLIDO DE LA PERSONA QUIEN ENTREGA LA MUESTRA				NOMBRE Y APELLIDO DE LA PERSONA QUIEN RECIBE LA MUESTRA				CÓDIGO INTERNO DE MUESTRA																									

A. DATOS DEL ESTABLECIMIENTO Y USUARIO / PACIENTE										
INSTITUCION DEL SISTEMA	UNICODIGO	ESTABLECIMIENTO DE SALUD	NÚMERO DE HISTORIA CLÍNICA ÚNICA	NÚMERO DE ARCHIVO						
IESS	26699	DR. CARLOS ANTONIO ROBLES MEDRANDA	0300292067							
PRIMER APELLIDO		SEGUNDO APELLIDO	PRIMER NOMBRE	SEGUNDO NOMBRE	SEXO	EDAD	CONDICIÓN EDAD (MARCAR)			
							H	D	M	A
FERNANDEZ		VERGARA	CARLOS	ELIDIO	Masculino	77		17	08	1949

B. DATOS DEL SERVICIO			
ESTABLECIMIENTO DE SALUD SOLICITANTE	PROFESIONAL SOLICITANTE	ESPECIALIDAD	CÓDIGO INTERNO DE MUESTRA DE ANATOMÍA PATOLÓGICA
ROBLES MEDRANDA CARLOS ANTONIO	ROBLES MEDRANDA CARLOS ANTONIO	GASTROENTEROLOGO	13215

C. DESCRIPCIÓN MACROSCÓPICA	
POLIPO GIGANTE GASTRICO. SE RECIBEN 3 FRAGMENTOS DE 0.2CM, BLANQUECINOS BLANDOS. SE PROCESA TODO EN UN CASETE.	
NOMBRE DEL PROFESIONAL RESPONSABLE DE LA MACROSCOPIA	JOHN MARCELL ORTEGA CEDEÑO

C. DESCRIPCIÓN MICROSCÓPICA	
LOS CORTES HISTOLÓGICOS MUESTRAN UNA MUCOSA GÁSTRICA CON INFILTRADO INFLAMATORIO CRÓNICO CONFORMADO POR LINFOCITOS Y EDEMA DE LÁMINA PROPIA. LAS GLÁNDULAS PRESENTAN CAMBIOS DE DILATACIÓN FOCAL E HIPERPLÁSICOS SIN ATIPIAS.	
NOMBRE DEL PROFESIONAL RESPONSABLE DE LA MICROSCOPIA	JOHN MARCELL ORTEGA CEDEÑO

E. INFORME DE CITOLOGÍA VAGINAL									
CLASIFICACIÓN BETHESDA			NORMAL		LIE BAJO		LIE ALTO		CA
MUESTRA INADECUADA		HONGOS		ERITROCITOS		FLORA BACTERIANA		HISTIOCITOS	NÚMERO DE MUESTRA
									FECHA DE PROCESO
OBSERVACIONES									

F. DIAGNÓSTICO
- PÓLIPO HIPERPLÁSICO.

G. RECOMENDACIONES

H. DATOS DEL PROFESIONAL RESPONSABLE				
FECHA (aaaa-mm-dd)	HORA (hh:mm)	PRIMER NOMBRE	PRIMER APELLIDO	SEGUNDO APELLIDO
2025-10-23		JOHN	ORTEGA	CEDEÑO
NÚMERO DE DOCUMENTO DE IDENTIFICACIÓN		FIRMA		SELLO
0914336813				 John Marcell Ortega Cedeño ANATOMOPATOLOGO C.I 0914336813

A. DATOS DEL ESTABLECIMIENTO Y USUARIO / PACIENTE									
INSTITUCION DEL SISTEMA	UNICODIGO	ESTABLECIMIENTO DE SALUD	NÚMERO DE HISTORIA CLÍNICA ÚNICA	NÚMERO DE ARCHIVO					
IESS	26699	DR. CARLOS ANTONIO ROBLES MEDRANDA	0300292067						
PRIMER APELLIDO	SEGUNDO APELLIDO	PRIMER NOMBRE	SEGUNDO NOMBRE	SEXO	EDAD	CONDICIÓN EDAD (MARCAR)			
FERNANDEZ	VERGARA	CARLOS	ELIDIO	Masculino	77	H	D	M	A
							17	08	1949

B. DATOS DEL SERVICIO			
ESTABLECIMIENTO DE SALUD SOLCITANTE	PROFESIONAL SOLICITANTE	ESPECIALIDAD	CÓDIGO INTERNO DE MUESTRA DE ANATOMÍA PATOLÓGICA
ROBLES MEDRANDA CARLOS ANTONIO	ROBLES MEDRANDA CARLOS ANTONIO	GASTROENTEROLOGO	13216

C. DESCRIPCIÓN MACROSCÓPICA	
ANTRO. SE RECIBE 1 FRAGMENTO DE 0.3CM, BLANQUECINO BLANDO. SE PROCESA TODO EN UN CASETE.	
NOMBRE DEL PROFESIONAL RESPONSABLE DE LA MACROSCOPIA	JOHN MARCELL ORTEGA CEDEÑO

C. DESCRIPCIÓN MICROSCÓPICA	
LOS CORTES HISTOLÓGICOS PRESENTAN UNA MUCOSA GÁSTRICA CON UN INFILTRADO INFLAMATORIO SEVERO CONFORMADO POR LINFOCITOS Y POCAS CÉLULAS PLASMÁTICAS EN LA LÁMINA PROPIA ACOMPAÑADOS DE NEUTRÓFILOS EN LAS GLÁNDULAS QUE PRESENTAN CAMBIOS REACTIVOS Y REGENERATIVOS CON EDEMA SIN ATIPIAS. SE EVIDENCIAN CÚMULOS LINFOIDES. NO SE OBSERVAN MICROORGANISMOS EN LAS FOVEOLAS. NO SE EVIDENCIAN CAMBIOS NEOPLÁSICOS EN LA MUESTRA.	
NOMBRE DEL PROFESIONAL RESPONSABLE DE LA MICROSCOPIA	JOHN MARCELL ORTEGA CEDEÑO

E. INFORME DE CITOLOGÍA VAGINAL									
CLASIFICACIÓN BETHESDA	NORMAL	LIE BAJO	LIE ALTO	CA					
MUESTRA INADECUADA	HONGOS	ERITROCITOS	FLORA BACTERIANA	HISTIOCITOS	NÚMERO DE MUESTRA	FECHA DE PROCESO			
OBSERVACIONES									

F. DIAGNÓSTICO
- GASTRITIS CRÓNICA SEVERA CON ACTIVIDAD LEVE. - HIPERPLASIA LINFOIDE REACTIVA. - H. PYLORI NEGATIVO.

G. RECOMENDACIONES

H. DATOS DEL PROFESIONAL RESPONSABLE				
FECHA (aaaa-mm-dd)	HORA (hh:mm)	PRIMER NOMBRE	PRIMER APELLIDO	SEGUNDO APELLIDO
2025-10-23		JOHN	ORTEGA	CEDEÑO
NÚMERO DE DOCUMENTO DE IDENTIFICACIÓN	FIRMA	SELLO		
0914336813		 John Marcell Ortega Cedeño ANATOMOPATOLOGO C.I 0914336813		

A. DATOS DEL ESTABLECIMIENTO Y USUARIO / PACIENTE									
INSTITUCION DEL SISTEMA	UNICODIGO	ESTABLECIMIENTO DE SALUD	NÚMERO DE HISTORIA CLÍNICA ÚNICA	NÚMERO DE ARCHIVO					
IESS	26699	DR. CARLOS ANTONIO ROBLES MEDRANDA	0300292067						
PRIMER APELLIDO	SEGUNDO APELLIDO	PRIMER NOMBRE	SEGUNDO NOMBRE	SEXO	EDAD	CONDICIÓN EDAD (MARCAR)			
FERNANDEZ	VERGARA	CARLOS	ELIDIO	Masculino	77	H	D	M	A
							17	08	1949

B. DATOS DEL SERVICIO			
ESTABLECIMIENTO DE SALUD SOLICITANTE	PROFESIONAL SOLICITANTE	ESPECIALIDAD	CÓDIGO INTERNO DE MUESTRA DE ANATOMÍA PATOLÓGICA
ROBLES MEDRANDA CARLOS ANTONIO	ROBLES MEDRANDA CARLOS ANTONIO	GASTROENTEROLOGO	13217

C. DESCRIPCIÓN MACROSCÓPICA	
CUERPO. SE RECIBEN 2 FRAGMENTOS QUE MIDEN ENTRE 0.5 Y 0.2CM, BLANQUECINOS BLANDOS. SE PROCESA TODO EN UN CASETE.	
NOMBRE DEL PROFESIONAL RESPONSABLE DE LA MACROSCOPIA	JOHN MARCELL ORTEGA CEDEÑO

C. DESCRIPCIÓN MICROSCÓPICA	
LOS CORTES HISTOLÓGICOS PRESENTAN UNA MUCOSA GÁSTRICA CON UN INFILTRADO INFLAMATORIO SEVERO CONFORMADO POR LINFOCITOS Y POCAS CÉLULAS PLASMÁTICAS EN LA LÁMINA PROPIA ACOMPAÑADOS DE NEUTRÓFILOS EN LAS GLÁNDULAS QUE PRESENTAN CAMBIOS REACTIVOS Y REGENERATIVOS CON EDEMA SIN ATIPIAS. SE EVIDENCIAN CÚMULOS LINFÓIDES. NO SE OBSERVAN MICROORGANISMOS EN LAS FOVEOLAS. NO SE EVIDENCIAN CAMBIOS NEOPLÁSICOS EN LA MUESTRA.	
NOMBRE DEL PROFESIONAL RESPONSABLE DE LA MICROSCOPIA	JOHN MARCELL ORTEGA CEDEÑO

E. INFORME DE CITOLOGÍA VAGINAL									
CLASIFICACIÓN BETHESDA	NORMAL	LIE BAJO	LIE ALTO	CA					
MUESTRA INADECUADA	HONGOS	ERITROCITOS	FLORA BACTERIANA	HISTIOCITOS	NÚMERO DE MUESTRA	FECHA DE PROCESO			
OBSERVACIONES									

F. DIAGNÓSTICO
- GASTRITIS CRÓNICA SEVERA CON ACTIVIDAD LEVE. - HIPERPLASIA LINFOIDE REACTIVA. - H. PYLORI NEGATIVO.

G. RECOMENDACIONES

H. DATOS DEL PROFESIONAL RESPONSABLE				
FECHA (aaaa-mm-dd)	HORA (hh:mm)	PRIMER NOMBRE	PRIMER APELLIDO	SEGUNDO APELLIDO
2025-10-23		JOHN	ORTEGA	CEDEÑO
NÚMERO DE DOCUMENTO DE IDENTIFICACIÓN	FIRMA	SELLO		
0914336813		 John Marcell Ortega Cedeño ANATOMOPATOLOGO C.I 0914336813		

A. DATOS DEL ESTABLECIMIENTO Y USUARIO / PACIENTE									
INSTITUCION DEL SISTEMA	UNICODIGO	ESTABLECIMIENTO DE SALUD	NÚMERO DE HISTORIA CLÍNICA ÚNICA	NÚMERO DE ARCHIVO					
IESS	26699	DR. CARLOS ANTONIO ROBLES MEDRANDA	0300292067						
PRIMER APELLIDO	SEGUNDO APELLIDO	PRIMER NOMBRE	SEGUNDO NOMBRE	SEXO	EDAD	CONDICIÓN EDAD (MARCAR)			
FERNANDEZ	VERGARA	CARLOS	ELIDIO	Masculino	77	H	D	M	A
							17	08	1949

B. DATOS DEL SERVICIO			
ESTABLECIMIENTO DE SALUD SOLCITANTE	PROFESIONAL SOLICITANTE	ESPECIALIDAD	CÓDIGO INTERNO DE MUESTRA DE ANATOMÍA PATOLÓGICA
ROBLES MEDRANDA CARLOS ANTONIO	ROBLES MEDRANDA CARLOS ANTONIO	GASTROENTEROLOGO	13218

C. DESCRIPCIÓN MACROSCÓPICA	
POLIPOS DE COLON. SE RECIBEN VARIOS FRAGMENTOS POLIPOIDES EL MAYOR DE 0.9CM Y EL MENOR DE 0.3CM, BLANQUECINOS BLANDOS. SE PROCESA TODO EN UN CASETE.	
NOMBRE DEL PROFESIONAL RESPONSABLE DE LA MACROSCOPIA	JOHN MARCELL ORTEGA CEDEÑO

C. DESCRIPCIÓN MICROSCÓPICA	
LOS CORTES HISTOLÓGICOS PRESENTAN UNA MUCOSA DE COLON CON CAMBIOS REACTIVOS LEVES A MODERADOS. SE ENCUENTRAN CAMBIOS GLANDULARES CON DILATACIÓN Y DISTORSIÓN LEVE CONFORMADO POR CÉLULAS DE NÚCLEOS HIPERCROMÁTICOS, CON PÉRDIDA LEVE DE POLARIDAD Y CAMBIOS EN LA CONFIGURACIÓN DE LA MUCINA INTRACITOPLASMÁTICA.	
NOMBRE DEL PROFESIONAL RESPONSABLE DE LA MICROSCOPIA	JOHN MARCELL ORTEGA CEDEÑO

E. INFORME DE CITOLOGÍA VAGINAL									
CLASIFICACIÓN BETHESDA	NORMAL	LIE BAJO	LIE ALTO	CA					
MUESTRA INADECUADA	HONGOS	ERITROCITOS	FLORA BACTERIANA	HISTIOCITOS	NÚMERO DE MUESTRA	FECHA DE PROCESO			
OBSERVACIONES									

F. DIAGNÓSTICO
- ADENOMA TUBULAR CON DISPLASIA DE BAJO GRADO.

G. RECOMENDACIONES

H. DATOS DEL PROFESIONAL RESPONSABLE				
FECHA (aaaa-mm-dd)	HORA (hh:mm)	PRIMER NOMBRE	PRIMER APELLIDO	SEGUNDO APELLIDO
2025-10-23		JOHN	ORTEGA	CEDEÑO
NÚMERO DE DOCUMENTO DE IDENTIFICACIÓN	FIRMA	SELLO		
0914336813		 John Marcell Ortega Cedeño ANATOMOPATOLOGO C.I 0914336813		

A. DATOS DEL ESTABLECIMIENTO USUARIO / PACIENTE									
INSTITUCIÓN DEL SISTEMA	UNICODIGO	ESTABLECIMIENTO DE SALUD		NUMERO DE HISTORIA CLINICA	NUMERO DE ARCHIVO		No.HOJA		
IESS	26699	DR. CARLOS ANTONIO ROBLES MEDRANDA		0300292067					
PRIMER APELLIDO	SEGUNDO APELLIDO	PRIMER NOMBRE	SEGUNDO NOMBRE	SEXO	EDAD	CONDICIÓN EDAD (MARCAR)			
						H	D	M	A
FERNANDEZ	VERGARA	CARLOS	ELIDIO	Masculino	77				x

B. EVOLUCIÓN Y PRESCRIPCIONES				
REGISTRAR CON ROJO LA ADMINISTRACIÓN DE FARMACOS Y COLOCACIÓN DE DISPOSITIVOS MÉDICOS				
FIRMAR AL PIE DE CADA EVOLUCIÓN Y PRESCRIPCIÓN				
1. EVOLUCIÓN			2. PRESCRIPCIONES	
FECHA (aaaa- mm - dd)	HORA (hh:mm)	NOTAS DE EVOLUCIÓN	FARMACOTERAPIA E INDICACIONES(Para enfermería y otro profesional de salud)	ADMINISTR. FARMACOS DISPOSITIVOS
14/10/2025	06:00	PACIENTE MASCULINO DE 76 AÑOS DE EDAD , REFIERE CUADRO CLINICO DE VARIOS MESES POR EPIGASTRALGIA DE MODERADA INTENSIDAD., PIROSIS , DISTENSION ABDOMINAL POSPRANDIAL , METEORISIMOS ABUNDANTES, HABITO EVACUATORIO NORMAL, BRISTOL 3-4 , NIEGA SANGRADO DIGESTIVO , NO MOCO , NO PERDIDA DE PESO . ANTECEDENTE DE COLONOSCOPIA PREVIA EN EL 2016 REFIERE REPORTE DE POLIPO DE COLON .NUNCA ENDOSCOPIA ALTA PREVIA APP: NO REFIERE APF: MADRE : CA DE COLON APQX: PROSTATECTOMIA . ALERGIAS: NO REFIERE LABORATORIOS EXTERNOS DENTRO DE LIMITES NORMALES VALORACION EXTERNA CARDIOLOGICA OK	1.- CSV 2.- PREPARAR PARA PROCEDIMIENTO 3.- SOL SAL 0,9% 1000cc a 30gts x min 4.-SEGUIR INDICACIONES DE MEDICO RESIDENTE 5.-SE SOLICITA EXAMENES PRE-QUIRURGICOS	
14/10/2025	09:00	PASE A SALA DE RECUPERACION DESPUES DE PROCEDIMIENTO CON SIGNOS VITALES ESTABLES.	1.- BUTIL BROMURO DE HIOSCINBA IV PRN 2.- SEGUIR INDICACIONES	
14/10/2025	10:00	PACIENTE EGRESA ESTABLE HEMODINAMICAMENTE LUEGO DE LA REALIZACION DE ESTUDIOS ENDOSCOPICOS. PCTE EVOLUCIONA FAVORABLEMENTE DESPUES DEL PROCEDIMIENTO. SE MANTIENE ESTABLE HEMODINAMICAMENTE. CLINICAMENTE BIEN. SE DA ALTA, SE EXPLICAN LOS RESULTADOS A PACIENTE Y ACOMPAÑANTE. SE ENTREGAN INDICACIONES AL ALTA.		



Dr. ROBLES MEDRANDA CARLOS ANTONIO
GASTROENTEROLOGO
cedula No. 1307189140

A. DATOS DEL ESTABLECIMIENTO Y USUARIO / PACIENTE									
INSTITUCIÓN DEL SISTEMA	UNICÓDIGO		ESTABLECIMIENTO DE SALUD		NÚMERO DE HISTORIA CLÍNICA ÚNICA		NÚMERO DE ARCHIVO		No. HOJA
IESS	26699		DR. CARLOS ANTONIO ROBLES MEDRANDA		0300292067				
PRIMER APELLIDO	SEGUNDO APELLIDO	PRIMER NOMBRE	SEGUNDO NOMBRE	SEXO	EDAD	CONDICIÓN EDAD (MARCAR)			
						D	H	M	A
FERNANDEZ	VERGARA	CARLOS	ELIDIO	MASCULINO	77				X

B. RESUMEN DE CUADRO CLINICO
PACIENTE MASCULINO DE 76 AÑOS DE EDAD , REFIERE CUADRO CLINICO DE VARIOS MESES POR EPIGASTRALGIA DE MODERADA INTENSIDAD., PIROSIS , DISTENSION ABDOMINAL POSPRANDIAL , METEORISMOS ABUNDANTES, HABITO EVACUATORIO NORMAL , BRISTOL 3-4 , NIEGA SANGRADO DIGESTIVO , NO MOCO , NO PERDIDA DE PESO . ANTECEDENTE DE COLONOSCOPIA PREVIA EN EL 2016 REFIERE REPORTE DE POLIPO DE COLON .NUNCA ENDOSCOPIA ALTA PREVIA APP: NO REFIERE APF: MADRE : CA DE COLON APQX: PROSTATECTOMIA . ALERGIAS: NO REFIERE LABORATORIOS EXTERNOS DENTRO DE LIMITES NORMALES VALORACION EXTERNA CARDIOLOGICA OK PACIENTE EGRESA ESTABLE HEMODINAMICAMENTE LUEGO DE LA REALIZACION DE ESTUDIOS ENDOSCOPICOS. PCTE EVOLUCIONA FAVORABLEMENTE DESPUES DEL PROCEDIMIENTO. SE MANTIENE ESTABLE HEMODINAMICAMENTE. CLINICAMENTE BIEN. SE DA ALTA, SE EXPLICAN LOS RESULTADOS A PACIENTE Y ACOMPAÑANTE. SE ENTREGAN INDICACIONES AL ALTA.

C. RESUMEN DE EVOLUCIÓN Y COMPLICACIONES	
Evolución	Complicación
FAVORABLE	NINGUNA

D. HALLAZGOS RELEVANTES DE EXÁMENES Y PROCEDIMIENTOS DIAGNÓSTICOS
- POLIPOS SESILES DE COLON (3) + POLIPECTOMIA CON ASA FRIA DESCARTABLE (3) - POLIPOS SESILES DE COLON (2) + POLIPECTOMIA CON PINZA DE BIOPSIA DESCATABLE - DIVERTICULOS DE COLON SIN COMPLICACIONES

DATOS DEL USUARIO / PACIENTE				
PRIMER APELLIDO	PRIMER NOMBRE	EDAD	NÚMERO DE HISTORIA CLÍNICA ÚNICA	NÚMERO DE ARCHIVO
FERNANDEZ	CARLOS	77	0300292067	

E. RESUMEN DE TRATAMIENTO Y PROCEDIMIENTOS TERAPÉUTICOS
BAJO ANESTESIA CON TÉCNICA DE INMERSION EN CLORURO DE SODIO (USANDO 1000 cc APROX), SE INTRODUCE VIDEOCOLONOSCOPIO ACOPLADO CAP REVEAL 12,4 MM DESCARTABLE Y A KIT DE PROCESADORA POR VIA RECTAL HASTA ILEON DISTAL QUE ENDOSCOPICAMENTE ES NORMAL. VALVULA ILEOCECAL Y CIEGO SE ECONTRO UN POLIPO SESIL DE APROXIMADEMNTE DE 6 MM QUE SE ENLAZA Y RESECA CON Asa de Polipectomia Oval Fría, Alambre de nitinol,rotable, Diam 2.3 10mm Long 230cm 7fr Estéril. Descartable. COLON ASCENDENTE ENCONTREMOS DOS POLIPOS SESIL UNO DE 11 MM Y DE 7 MM QUE SE ENLAZAN Y RESECAN CON Asa de Polipectomia Oval Fría, Alambre de nitinol,rotable, Diam 2.3 10mm Long 230cm 7fr Estéril. Descartable. POLIPOS SESILES DOS DE APROXIMADAMENTE DE 3 Y 4 MM QUE SE RESECA CON Pinza de Biopsia Estandar 2.3mm, Long 2300, S/ Aguja canal de trabajo 2.8 . Estéril. Descartable, MAS OSTIOS DIVERTICULARES AISLADOS SIN COMPLICACIONES, COLON TRANSVERSO DIVERTICULOS AISLADOS SIN COMPLICACIONES, COLON DESCENDENTE NORMAL, COLON SIGMOIDES NORMAL. RECTO NORMAL. FINALMENTE CON Pinza de Biopsia Estandar 2.3mm, Long 2300, S/ Aguja canal de trabajo 2.8 . Estéril. Descartable, SE TOMAN BIOPSIAS DE COLON.

F. INDICACIONES DE ALTA / EGRESO
PRÓXIMO CONTROL

G. DIAGNOSTICO DE ALTA / EGRESO			CIE
DIAGNÓSTICO PRINCIPAL	POLIPO DEL COLON		K635
CAUSA EXTERNA			

H. CONDICIÓN DE ALTA / EGRESO					VIVO		FALLECIDO	
ALTA MÉDICA	X	DISCAPACIDAD		RETIRO NO AUTORIZADO	DEFUNCIÓN MENOS DE 48 HORAS		DÍAS DE ESTADIA	
ALTA VOLUNTARIA				AUTORIZADO	DEFUNCIÓN MAS DE 48 HORAS		DÍAS DE REPOSO	

I. MÉDICOS TRATANTES			
NOMBRE Y APELLIDOS		ESPECIALIDAD	SELLO Y NÚMERO DE DOCUMENTO DE IDENTIFICACIÓN DEL PROFESIONAL
1.	Dr. CARLOS ANTONIO ROBLES MEDRANDA	GASTROENTEROLOGO	Dr. ROBLES MEDRANDA CARLOS ANTONIO GASTROENTEROLOGO Cedula No. 1307189140

J. DATOS DEL PROFESIONAL RESPONSABLE				
FECHA	HORA	PRIMER NOMBRE	PRIMER APELLIDO	SEGUNDO APELLIDO
2025-10-14		Dr. CARLOS	ROBLES	MEDRANDA
NÚMERO DE DOCUMENTO DE IDENTIFICACIÓN		FIRMA		SELLO
1307189140				 Dr. ROBLES MEDRANDA CARLOS ANTONIO GASTROENTEROLOGO Cedula No. 1307189140
ELABORADO POR:		Dr. ROBLES MEDRANDA CARLOS ANTONIO		REVISADO POR: Dr. ROBLES MEDRANDA CARLOS ANTONIO

  **EL INSTITUTO ECUATORIANO DE SEGURIDAD SOCIAL**
CREDENCIAL DE JUBILACION

No. Expediente: 300292067
Nombres: FERNANDEZ VERGARA CARLOS ELIDIO
C.I.: 0300292067
Fecha de Detecho: 2009/08/17



Firma: 

Beneficiario

Numero Acuerdo: 2009-570961
Fecha de Acuerdo: 2009/09/07

  **SUBDIRECTOR / JEFE / RESPONSABLE DE PENSIONES**

Subdirector prov. del Sistema
de Seguro Social

2009/09/07

SERVICIO GASTROENTEROLOGIA	Fecha de Elaboración:	2025-10-13
	Área-Proceso:	AUDITORIA MEDICA
INFORME TÉCNICO-MÉDICO PARA LA JUSTIFICACIÓN DE PRESTACIONES ADICIONALES A LAS AUTORIZADAS		Página: 1

DATOS GENERALES	
NOMBRES Y APELLIDOS DE PACIENTE:	CARLOS ELIDIO FERNANDEZ VERGARA
CÉDULA DE IDENTIDAD:	0300292067
CÓDIGO DE VALIDACIÓN QUE AUTORIZÓ PRESTACIÓN:	CVA02102025JKAS00349
FECHA DE INGRESO DEL PACIENTE:	2025-10-13
MÉDICO SOLICITANTE:	ROBLES MEDRANDA CARLOS ANTONIO
ESPECIALIDAD / SUBESPECIALIDAD:	GASTROENTEROLOGO

DIAGNÓSTICOS (CIE-10):	
DIAGNÓSTICO(S) QUE JUSTIFICARON EL CÓDIGO DE VALIDACIÓN:	K317 POLIPO DEL ESTOMAGO Y DEL DUODENO
DIGANÓSTICOS ACTUALES QUE JUSTIFICARÁN LA PRESTACIÓN ADICIONAL:	K317 POLIPO DEL ESTOMAGO Y DEL DUODENO

CUADRO CLÍNICO DEL PACIENTE QUE JUSTIFICARÁ PRESTACIÓN ADICIONAL	
PACIENTE MASCULINO DE 76 AÑOS DE EDAD , REFIERE CUADRO CLINICO DE VARIOS MESES POR EPIGASTRALGIA DE MODERADA INTENSIDAD., PIROSIS , DISTENSION ABDOMINAL POSPRANDIAL , METEORISIMOS ABUNDANTES, HABITO EVACUATORIO NORMAL , BRISTOL 3-4 , NIEGA SANGRADO DIGESTIVO , NO MOCO , NO PERDIDA DE PESO . ANTECEDENTE DE COLONOSCOPIA PREVIA EN EL 2016 REFIERE REPORTE DE POLIPO DE COLON .NUNCA ENDOSCOPIA ALTA PREVIA APP: NO REFIERE APF: MADRE : CA DE COLON APQX: PROSTATECTOMIA . ALERGIAS: NO REFIERE LABORATORIOS EXTERNOS DENTRO DE LIMITES NORMALES VALORACION EXTERNA CARDIOLOGICA OK Diagnostico: K317 POLIPO DEL ESTOMAGO Y DEL DUODENO Conclusion: -GASTRITIS ENDOSCOPICA ATROFICA DE CUERPO Y TECHO -POLIPO GIGANTE MULTILOBULADO A NIVEL DE UNION DE CUERPO ANTRO SOBRE CARA INFERO-POSTERIOR. *NOTA: EN FUNCION DEL RESULTADO HISTOLOGICO PLANTEAR ACTITUD TERAPEUTICA QUIRURGICA VS ENDOSCOPICA.	

PROTOCOLOS UTILIZADOS QUE JUSTIFICAN LA PRESTACIÓN ADICIONAL REALIZADA:					
NO.	PROTOCOLOS	TIPO * (SELECCIONE CON UNA X)			OBERVACIONES
		NAC	INTERN.	MBE	
1	Guía de Práctica Clínica Diagnostico y Tratamiento del Adenocarcinoma Gástrico en Pacientes Adultos Evidencias y Recomendaciones Catalogo Maestro de Guías de Práctica Clínica: IMSS-167-09		X	X	1. Aapro MS, Grunberg SM, Manikhas GM et al. A phase III, double-blind, randomized trial of palonosetron compared with ondansetron in preventing chemotherapy-induced nausea and vomiting following highly emetogenic chemotherapy. Ann Oncol 2006; 17: 1441–1449. 3. Bjelakovic G, Nikolova D, Simonetti RG, Gluud C. Antioxidant supplements for preventing gastrointestinal cancers. Cochrane Database of Systematic Reviews 2004 Issue 4.
2	PREVENCION, DIAGNOSTICO, TRATAMIENTO DE LA HEMORRAGIA AGUDADEL TUBO DIGESTIVA ALTO NO VARICEAL, EN LOS TRES NIVELES DE ATENCION		X	X	CATALOGO MAESTRO ISSSTE-133-08
*TIPO: NACIONALES (NAC), INTERNACIONALES (INTERN), BUENAS PRACTICAS MÉDICAS BASADAS EN MEDICNA BASADA EN EVIDENCIA (MBE)					

PROCEDIMIENTOS ADICIONALES AL AUTORIZADO QUE SERÁN JUSTIFICADOS CON ESTE INFORME:		
NO.	COD. TARIFARIO	DESCRIPCIÓN
1	70200003	ENDOSCOPIA DIGESTIVA ALTA CON BIOPSIA

Nota: Este informe no justifica la prescripción de medicamentos fuera del Cuadro Nacional de Medicamentos Básicos sin la autorización debida según la normativa legal vigente para el caso, Homologaciones de procedimientos y/o laboratorios no autorizadas por el Ministerio de Salud Pública, facturación indebida de acuerdo al Tarifario de Prestaciones de Salud pertinente y otras situaciones de igual similitud.

	NOMBRE	CARGO/ESPECIALIDAD	FIRMA Y SELLO
Elaborado por:	ROBLES MEDRANDA CARLOS ANTONIO	GASTROENTEROLOGO	  Dr. ROBLES MEDRANDA CARLOS ANTONIO GASTROENTEROLOGO cedula No. 1307189140

CÉDULA DE
IDENTIDAD



REPÚBLICA DEL ECUADOR

DIRECCIÓN GENERAL DE REGISTRO CIVIL, IDENTIFICACIÓN Y CEDULACIÓN

CONDICIÓN CIUDADANÍA

APELLIDOS

FERNANDEZ

VERGARA

NOMBRES

CARLOS ELIDIO

NACIONALIDAD

ECUATORIANA

FECHA DE NACIMIENTO

17 AGO 1949

LUGAR DE NACIMIENTO

CAÑAR BIBLIAN

BIBLIAN

FIRMA DEL TITULAR

SEXO

HOMBRE

No. DOCUMENTO

051934094

FECHA DE VENCIMIENTO

17 MAR 2033

NAT/CAN

810399

NUI.0300292067

Carlos Elidio Fernandez Vergara

APELLIDOS Y NOMBRES DEL PADRE

FERNANDEZ CESARIO

APELLIDOS Y NOMBRES DE LA MADRE

VERGARA CARMEN ELVIRA

ESTADO CIVIL

CASADO

APELLIDOS Y NOMBRES DEL CÓNYUGE O CONVIVIENTE

IDROVO IDROVO MELBA ROCIO

LUGAR Y FECHA DE EMISIÓN

MILAGRO 17 MAR 2023

CÓDIGO DACTILAR

E11331122

TIPO SANGRE O+

DONANTE

No donante

F. Alvear
DIRECTOR GENERAL



I<ECU0519340943<<<<<0300292067
4908171M3303171ECU<NO<DONANTE6
FERNANDEZ<VERGARA<<CARLOS<ELID



Instituto Ecuatoriano de Enfermedades Digestivas

Fecha: Guayaquil, 13 de Octubre del 2025

Nombre: CARLOS ELIDIO FERNANDEZ VERGARA

CI. 0300292067

Edad: 77 años

Alergia: NO

Rp:

Dr. Alcivar Vásquez Juan Manuel

GASTROENTEROLOGO

C.I. 1306579234



Instituto Ecuatoriano de Enfermedades Digestivas

Fecha: Guayaquil, 13 de Octubre del 2025

Nombre: CARLOS ELIDIO FERNANDEZ VERGARA

CI. 0300292067

Edad: 77 años

Alergia: NO

Prescripción:

Citas médicas



042109180 - 0983753477 -0991051413/0986637750



Av. Abel R. Castillo S/N y Av. Juan Tanka Marengo,
Torre Médica I, mezanine 3, y Torre Medica II, piso 4,
consultorios 405 - 406, Ciudad del Sol(Omnihospital)

Medios Digitales



www.ieced.com.ec



@Ieced

Citas médicas



042109180 - 0983753477 -0991051413/0986637750



Av. Abel R. Castillo S/N y Av. Juan Tanka Marengo,
Torre Médica I, mezanine 3, y Torre Medica II, piso 4,
consultorios 405 - 406, Ciudad del Sol(Omnihospital)

Medios Digitales



www.ieced.com.ec



@Ieced

FARMACIA "Dr. Carlos Robles Medranda"

RUC.: 1307189140001

Dir.: Av. Abel Romeo Castillo S/N y Av. Juan Tanca Marengo Omni Hospital
Torre Vitalis 1 Mezanine 1

NOTA DE ENTREGA

No. 0004800

Cliente: INSTITUTO ECUATORIANO DE SEGURIDAD SOCIAL IESS

Dir: Olmedo 401 A y boyaca **Telf:** 2400057

Paciente: CARLOS FERNANDEZ VERGARA

Ruc: 1760004650001

Fecha:

Cédula: 0300292067

[illegible]

SUBTOTAL 0%	\$12.3420
SUBTOTAL 15%	\$0.0000
DESCUENTO	\$0.0000
SUBTOTAL	\$12.3420
IVA	\$0.0000
VALOR TOTAL	\$12.3420

Firma Autorizada:

FARMACIA
PRESTADOR EXTERNO
Dr. Carlos Medranda
Juro

ibi Conforme:

V. K. Suresh Kumar

CÉDULA DE
IDENTIDAD



NUI.0300292067

REPÚBLICA DEL ECUADOR

DIRECCIÓN GENERAL DE REGISTRO CIVIL IDENTIFICACIÓN Y CEDULACIÓN

CONDICIÓN CIUDADANÍA

APELLIDOS

FERNANDEZ

VERGARA

NOMBRES

CARLOS ELADIO

NACIONALIDAD

ECUATORIANA

FECHA DE NACIMIENTO

17 AGO 1949

LUGAR DE NACIMIENTO

CAÑAR BIBLIAN

BIBLIAN

FIRMA DEL TITULAR

Carlos Eladio Vergara Biblian

SEXO

HOMBRE

No. DOCUMENTO

051934094

FECHA DE VENCIMIENTO

17 MAR 2033

NAT/CAN

810399

APELLIDOS Y NOMBRES DEL PADRE

FERNANDEZ CESARIO

APELLIDOS Y NOMBRES DE LA MADRE

VERGARA CARMEN ELVIRA

ESTADO CIVIL

CASADO

APELLIDOS Y NOMBRES DEL CÓNYUGE O CONVIVIENTE

IDROVO IDROVO MELBA ROCIO

LUGAR Y FECHA DE EMISIÓN

MILAGRO 17 MAR 2023

CÓDIGO DACTILAR

E11331122

TIPO SANGRE O+

DONANTE

No donante

F. Alvear
DIRECTOR GENERAL



I<ECU0519340943<<<<<0300292067
4908171M3303171ECU<NO<DONANTE6
FERNANDEZ<VERGARA<<CARLOS<ELID

INGRESO DE ORDENES DE FARMACIA

CONS.EXT. GYE-NORTE

IORD010 25/09/0

8
7
515 GASTROENTEROLOGIA (CE)

QPADEV09ZM 13:16:0

M709060034

ROBLES MEDRANDA CAR

Paciente : C 0300292067 FERNANDEZ VERGARA CARLOS ELIDIO H.C. 205210

Médico ...: ROBLES MEDRANDA CARLOS ANTONIO - Gastroenterologí Orden No. 1078008

Seleccione una opción y complete datos requeridos

Indicaciones Generales . . . F4= +Indicaciones

Código de Despacho: BOW40

6
OP Item Ordenado

Presentación Inicia desde

Código	Cant.	Dosis	Vía Administ.	Frecuencia	Dura	Fecha	Hora	Diag
--------	-------	-------	---------------	------------	------	-------	------	------

OMEPRAZOL SOLIDO ORAL				TAB/CAP/COMP. 20 MG CJ X BLIST(ES)				
-----------------------	--	--	--	------------------------------------	--	--	--	--

F 3202004	30	1.000	UND	0	QD	30 D 20250908	1315	
-----------	----	-------	-----	---	----	---------------	------	--

Final

F3=Salir Grabando

F18=Reabrir Orden

A. DATOS DEL ESTABLECIMIENTO Y USUARIO / PACIENTE										
INSTITUCION DEL SISTEMA	UNICODIGO	ESTABLECIMIENTO DE SALUD	NÚMERO DE HISTORIA CLÍNICA ÚNICA			NÚMERO DE ARCHIVO				
IESS	26699	DR. CARLOS ANTONIO ROBLES MEDRANDA	0300292067							
PRIMER APELLIDO		SEGUNDO APELLIDO	PRIMER NOMBRE	SEGUNDO NOMBRE	SEXO	EDAD	CONDICIÓN EDAD (MARCAR)			
FERNANDEZ		VERGARA	CARLOS	ELIDIO	Masculino	77	H	D	M	A
										x

B. DIAGNÓSTICOS			CIE
Post Operatorio:	1	POLIPO DEL ESTOMAGO Y DEL DUODENO	K317

C. PROCEDIMIENTO		Electiva	X	Emergencia		Urgencia	
Proyectado:	POLIPO DEL ESTOMAGO Y DEL DUODENO						
Realizado:	POLIPO DEL ESTOMAGO Y DEL DUODENO						

D. INTEGRANTES DEL EQUIPO QUIRÚRGICO			
Cirujano 1:	Dr. ROBLES MEDRANDA CARLOS ANTONIO	Instrumentista:	
Cirujano 2:		Circulante:	
Primer Ayudante:	Dr(a). ALCIVAR VASQUEZ JUAN MANUEL	Anestesiologo/a:	Dr(a). GAIBOR ROJAS JANNINA JUDITH
Segundo Ayudante:		Ayudante Anestesia:	
Tercer Ayudante:		Otros:	

E. TIPO ANESTESIA	General		Regional		Sedación	X	Otros	

F. TIEMPOS QUIRÚRGICOS					
FECHA DE OPERACIÓN	DIA	MES	AÑO	HORA DE INICIO	HORA DE TERMINACION
	13	10	2025	09:00:00	09:30:00
Dieresis:					
Exposición y Exploración:					
Hallazgos Quirúrgicos:					
-GASTRITIS ENDOSCÓPICA ATROFICA DE CUERPO Y TECHO -POLIPO GIGANTE MULTILOBULADO A NIVEL DE UNION DE CUERPO ANTRO SOBRE CARA INFERO-POSTERIOR. *NOTA: EN FUNCION DEL RESULTADO HISTOLOGICO PLANTEAR ACTITUD TERAPEUTICA QUIRÚRGICA VS ENDOSCOPICA.					
Procedimiento Quirúrgico:					
BAJO ANESTESIA SE INTRODUCE VIDEOENDOSCOPIO ACOPLADO ALCAP REVEAL 12.4 MM DESCARTABLE A TRAVES DEL BITE BLOCK ADULTO DESCARTABLE POR VIA ORAL. EL ESOFAGO ESTA NORMAL. EL CAMBIO MUCOSO SE SITUA A LOS 38 CMS DE LOS INCISIVOS. EL ESTOMAGO MUESTRA EL TECHO CON UNA MUCOSA DE ASPECTO ATROFICA, EN LA UNION DE CUERPO Y ANTRO UNA GRAN MASA POLIPOIDEA, QUE OCUPA APROX EL 40% DE LA CIRCUNFERENCIA DE APROX 5 CM, MULTILOBULADA, HACIA CARA INFERIOR Y POSTERIOR DE ANTRO, LA ZONA PREPILORICA ESTA RESPETADA. BULBO Y SEGUNDA PORCION SIN ALTERACIONES. SE TOMA BIOPSIA CON Pinza de Biopsia Estandar 2.3mm, Long 2300, S/ Aguja canal de trabajo 2.8 . Estéril. Descartable DE ANTRO (2) Y CUERPO (2) Y DE LA LESION POLIPOIDE.					

G. COMPLICACIONES DEL PROCEDIMIENTO QUIRÚRGICO

NO

Pérdida Sanguínea total:

ml

Muestra:

Descripción:

H. EXÁMENES HISTOPATOLÓGICOS

Transquirúrgico:

Biopsia por congelación:

SI

NO

Resultado:

Patólogo que reporta:

Histopatológico:

SI

x

NO

Muestra :

I. DIAGRAMA DEL PROCEDIMIENTO

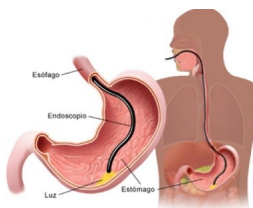

J. DATOS DEL PROFESIONAL RESPONSABLE

NOMBRE Y APELLIDOS	ESPECIALIDAD	FIRMA	SELLO Y NÚMERO DE DOCUMENTO DE IDENTIFICACIÓN
Dr. ROBLES MEDRANDA CARLOS ANTONIO	GASTROENTEROLOGO		Dr. ROBLES MEDRANDA CARLOS ANTONIO GASTROENTEROLOGO cedula No. 1307189140

L. TECNICAS ESPECIALES															
HEMODILUCIÓN			AUTOTRANSFUSIÓN			HIPOTENSIÓN			HIPOTERMIA			CIRCULACIÓN EXTRACOPÓREA			
M. MANTENIMIENTO TEMPERATURA CORPORAL															
MANTA TERMICA			X		CALENTAMIENTO DE FLUIDOS			OTROS							
N. INCIDENTES															
ACTIVIDAD ELÉCTRICA SIN PULSO			ARRITMIA			ASISTOLIA			TRMBOEMBOLIA						
HIPERTERMIA MALIGNA			ANAFILAXIA			ISQUEMIA MIOCÁRDICA			NEUMOTÓRAX						
BRONCOESPASMO			DESPERTAR PROLONGADO			EMBOLIA AÉREA VENOSA			LARINGOESPASMO						
DIFICULTAD DE LA TÉCNICA			OTROS												
O. RESULTADO DE EXÁMENES DE LABORATORIO															
HORA	pH	PO2	PCO2	HCO3	EB	SAT. O2	LACTATO	GLUCOSA	Na	K	Cl	HCTO	HB	OTRO	
1															
2															
3															
4															
5															
6															
7															
8															
9															
10															
P. OBSERVACIONES															
PACIENTE PASA A SALA DE RECUPERACIÓN EN CONDICIONES ESTABLES															
Q. CONDICIONES DE EGRESO															
CONDICIONES AL SALIR		EXTUBADO	X	CONDUCTIDO A	UNIDAD DE CUIDADOS POST ANESTÉSICO	X	UNIDAD DE CUIDADOS INTENSIVOS		CRÍTICOS DE EMERGENCIA		MORGUE				
		INTUBADO													
CONSTANTES VITALES DE ENTREGA		TA	108/70mmhg	FC	75	FR	14	SAT.O2		99	T°	37			
R. DATOS DEL PROFESIONAL RESPONSABLE															
HORA	09:30:00	NOMBRE Y APELLIDO DEL PROFESIONAL	GAIBOR ROJAS JANNINA JUDITH			FIRMA	<i>Angelica y Arrieta B.</i>			SELLO Y CÓDIGO	Dra. ARRIETA BRICEÑO ANGELICA MARIA Cedula No. 1759345422				

Paciente:	FERNANDEZ VERGARA CARLOS ELIDIO	Edad:	77 años	Identificacion:	0300292067
Procedimiento:	ENDOSCOPIA DIGESTIVA ALTA + BIOPSIA				
Referido por:	MILAGRO	Fecha:	13/10/2025		



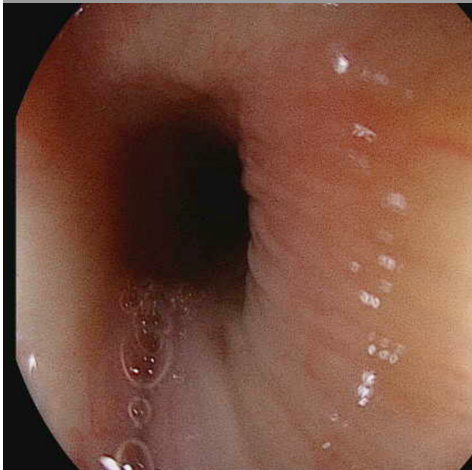

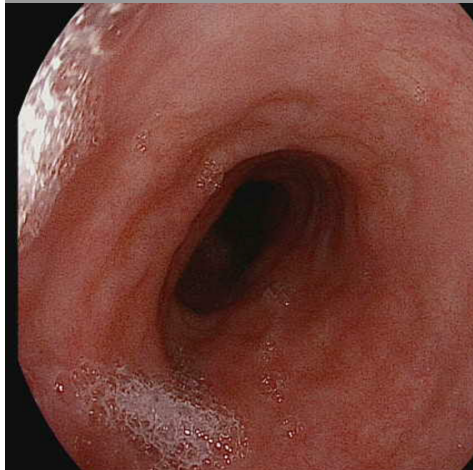

Hallazgos

BAJO ANESTESIA SE INTRODUCE VIDEOENDOSCOPIO POR VIA ORAL. EL ESOFAGO ESTA NORMAL. EL CAMBIO MUCOSO SE SITUA A LOS 38 CMS DE LOS INCISIVOS. EL ESTOMAGO MUESTRA EL TECHO CON UNA MUCOSA DE ASPECTO ATROFICA, EN LA UNION DE CUERPO Y ANTRO UNA GRAN MASA POLIPOIDEA, QUE OCUPA APROX EL 40% DE LA CIRCUNFERENCIA DE APROX 5 CM, MULTILOBULADA, HACIA CARA INFERIOR Y POSTERIOR DE ANTRO, LA ZONA PREPILORICA ESTA RESPETADA. BULBO Y SEGUNDA PORCION SIN ALTERACIONES. SE TOMA BIOPSIA CON PINZA DESCARTABLE DE ANTRO (2) Y CUERPO (2) Y DE LA LESION POLIPOIDE.

Conclusiones

GASTRITIS ENDOSCOPICA ATROFICA DE CUERPO Y TECHO

POLIPO GIGANTE MULTILOBULADO A NIVEL DE UNION DE CUERPO ANTRO SOBRE CARA INFERO-POSTERIOR.

NOTA: EN FUNCION DEL RESULTADO HISTOLOGICO PLANTEAR ACTITUD TERAPEUTICA QUIRURGICA VS ENDOSCOPICA.

Dr. Carlos Antonio Robles Medranda
GASTROENTEROLOGO
C.I 1307189140

CARLOS ANTONIO ROBLES MEDRANDA

A. DATOS DEL ESTABLECIMIENTO Y USUARIO / PACIENTE																																								
INSTITUCION DEL SISTEMA				UNICODIGO		ESTABLECIMIENTO DE SALUD				NÚMERO DE HISTORIA CLÍNICA ÚNICA						NÚMERO DE ARCHIVO																								
IESS				26699		DR. CARLOS ANTONIO ROBLES MEDRANDA				0300292067																														
PRIMER APELLIDO				SEGUNDO APELLIDO				PRIMER NOMBRE				SEGUNDO NOMBRE				FECHA DE NACIMIENTO		SEXO		EDAD		CONDICIÓN EDAD (MARCAR)																		
																						H D M A																		
FERNANDEZ				VERGARA				CARLOS				ELIDIO				1949-08-17		Masculino		77		X																		
B. DATOS DEL SERVICIO Y PRIORIDAD																																								
SERVICIO								ESPECIALIDAD				PRIORIDAD				HORA DE TOMA		FECHA DE TOMA																						
EMERGENCIA				CONSULTA EXTERNA				HOSPITALIZACIÓN				GASTROENTEROLOGO		URGENTE				RUTINA		X				13/10/2025																
C. ESTUDIO SOLICITADO																																								
HISTOPATOLOGÍA		X		CITOLOGÍA				REVISIÓN DE LAMINILLAS				TRANSOPERATORIO				OTROS TIPO DE ESTUDIO:																								
DESCRIPCIÓN		Se toma biopsia de BIOPSIA DE ANTRO (2) Y CUERPO (2) Y DE LA LESION POLIPOIDE.																																						
D. RESUMEN CLÍNICO																																								
REGISTRAR DE MANERA OBLIGATORIA TODOS LOS CAMPOS																																								
CUADRO CLÍNICO		PACIENTE MASCULINO DE 76 AÑOS DE EDAD , REFIERE CUADRO CLINICO DE VARIOS MESES POR EPIGASTRALGIA DE MODERADA INTENSIDAD., PIROSIS , DISTENSION ABDOMINAL POSPRANDIAL , METEORISIMOS ABUNDANTES, HABITO EVACUATORIO NORMAL , BRISTOL 3-4 , NIEGA SANGRADO DIGESTIVO , NO MOCO , NO PERDIDA DE PESO . ANTECEDENTE DE COLONOSCOPIA PREVIA EN EL 2016 REFIERE REPORTE DE POLIPO DE COLON .NUNCA ENDOSCOPIA ALTA PREVIA																																						
		APP: NO REFIERE APF: MADRE : CA DE COLON APQX: PROSTATECTOMIA . ALERGIAS: NO REFIERE																																						
		LABORATORIOS PRE QIURURUGICOS OK CARDIO OK																																						
RESULTADOS DE LABORATORIO																																								
DATOS DE IMAGEN																																								
TRATAMIENTO																																								
PROCEDIMIENTO REALIZADO PARA OBTENCIÓN MUESTRA				ENDOSCOPIA DIGESTIVA ALTA + BIOPSIA																																				
E. DIAGNOSTICOS						PRE=PRESENTIVO DEF=DEFINITIVO						CIE PRE DEF		F. MUESTRA O PIEZA / NUMERO				DESCRIBIR EL ORIGEN Y NUMERO DE MUESTRAS ENVIADAS																						
1.		POLIPO DEL ESTOMAGO Y DEL DUODENO										K317				X																								
2.																																								
3.																																								
4.																																								
5.																																								
G. DATOS BÁSICOS PARA CITOLOGÍA VAGINAL																																								
MATERIAL						ANTICONCEPCIÓN				TERAPIA HORMONAL		EDAD DE:			PARIDAD				FECHAS																					
ENDOCERVIX		EXOCERVIX		VAGINAL		ENDOMETRIAL		OTROS				NINGUNA		HORMONAL		DIU		LIGADURA		OTRO		MENARQUIA			MENOPAUSIA		INICIO DE RELACIONES SEXUALES		GESTACIONES		PARTOS		ABORTOS		CESÁREAS		ÚLTIMA MENSTRUACIÓN		ÚLTIMO PARTO	
DESCRIPCIÓN MACROSCÓPICA																				DIAGNÓSTICO DE ÚLTIMA CITOLOGÍA:																				
H. BIOLOGÍA MOLECULAR Y GENÉTICA																																								
I. DATOS DEL PROFESIONAL RESPONSABLE																																								
FECHA (aaaa-mm-dd)				HORA DE SOLICITUD (hh:mm)				PRIMER NOMBRE				PRIMER APELLIDO				SEGUNDO APELLIDO																								
2025-10-13				09:26:54				JUAN				ALCIVAR				VASQUEZ																								
NÚMERO DE DOCUMENTO DE IDENTIFICACIÓN								FIRMA								SELLO																								
1306579234																 Dr(a). ALCIVAR VASQUEZ JUAN MANUEL GASTROENTEROLOGO MSP No. 1306579234																								
FECHA DE RECEPCIÓN (aaaa-mm-dd)				HORA DE RECEPCIÓN (hh:mm)				NOMBRE Y APELLIDO DE LA PERSONA QUIEN ENTREGA LA MUESTRA				NOMBRE Y APELLIDO DE LA PERSONA QUIEN RECIBE LA MUESTRA				CÓDIGO INTERNO DE MUESTRA																								

A. DATOS DEL ESTABLECIMIENTO USUARIO / PACIENTE

INSTITUCIÓN DEL SISTEMA	UNICODIGO	ESTABLECIMIENTO DE SALUD		NUMERO DE HISTORIA CLINICA	NUMERO DE ARCHIVO		No.HOJA		
IESS	26699	DR. CARLOS ANTONIO ROBLES MEDRANDA		0300292067					
PRIMER APELLIDO	SEGUNDO APELLIDO	PRIMER NOMBRE	SEGUNDO NOMBRE	SEXO	EDAD	CONDICIÓN EDAD (MARCAR)			
						H	D	M	A
FERNANDEZ	VERGARA	CARLOS	ELIDIO	Masculino	77				x

B. EVOLUCIÓN Y PRESCRIPCIONES

FIRMAR AL PIE DE CADA EVOLUCIÓN Y PRESCRIPCIÓN

REGISTRAR CON ROJO LA ADMINISTRACIÓN DE FARMACOS Y COLOCACIÓN DE DISPOSITIVOS MÉDICOS

1. EVOLUCIÓN			2. PRESCRIPCIONES	
FECHA (aaaa- mm - dd)	HORA (hh:mm)	NOTAS DE EVOLUCIÓN	FARMACOTERAPIA E INDICACIONES(Para enfermería y otro profesional de salud)	ADMINISTR. FARMACOS Y DISPOSITIVOS
13/10/2025	07:00	PACIENTE MASCULINO DE 76 AÑOS DE EDAD , REFIERE CUADRO CLINICO DE VARIOS MESES POR EPIGASTRALGIA DE MODERADA INTENSIDAD., PIROSIS , DISTENSION ABDOMINAL POSPRANDIAL , METEORISIMOS ABUNDANTES, HABITO EVACUATORIO NORMAL , BRISTOL 3-4 , NIEGA SANGRADO DIGESTIVO , NO MOCO , NO PERDIDA DE PESO . ANTECEDENTE DE COLONOSCOPIA PREVIA EN EL 2016 REFIERE REPORTE DE POLIPO DE COLON .NUNCA ENDOSCOPIA ALTA PREVIA APP: NO REFIERE APF: MADRE : CA DE COLON APQX: PROSTATECTOMIA . ALERGIAS: NO REFIERE LABORATORIOS EXTERNOS DENTRO DE LIMITES NORMALES VALORACION EXTERNA CARDIOLOGICA OK	1.- CSV 2.- PREPARAR PARA PROCEDIMIENTO 3.- SOL SAL 0,9% 1000cc a 30gts x min 4.-SEGUIR INDICACIONES DE MEDICO RESIDENTE 5.-SE SOLICITA EXAMENES PRE-QUIRURGICOS	
13/10/2025	09:30	PÁSE A SALA DE RECUPERACION DESPUES DE PROCEDIMIENTO CON SIGNOS VITALES ESTABLES.	1.- BUTIL BROMURO DE HIOSCINBA IV PRN 2.- SEGUIR INDICACIONES	
13/10/2025	10:30	PACIENTE EGRESA ESTABLE HEMODINAMICAMENTE LUEGO DE LA REALIZACION DE ESTUDIOS ENDOSCOPICOS. PCTE EVOLUCIONA FAVORABLEMENTE DESPUES DEL PROCEDIMIENTO. SE MANTIENE ESTABLE HEMODINAMICAMENTE. CLINICAMENTE BIEN. SE DA ALTA, SE EXPLICAN LOS RESULTADOS A PACIENTE Y ACOMPAÑANTE. SE ENTREGAN INDICACIONES AL ALTA.		



Dr. ROBLES MEDRANDA CARLOS ANTONIO
GASTROENTEROLOGO
cedula No. 1307189140

A. DATOS DEL ESTABLECIMIENTO Y USUARIO / PACIENTE									
INSTITUCIÓN DEL SISTEMA	UNICÓDIGO		ESTABLECIMIENTO DE SALUD		NÚMERO DE HISTORIA CLÍNICA ÚNICA		NÚMERO DE ARCHIVO		No. HOJA
IESS	26699		DR. CARLOS ANTONIO ROBLES MEDRANDA		0300292067				
PRIMER APELLIDO	SEGUNDO APELLIDO	PRIMER NOMBRE	SEGUNDO NOMBRE	SEXO	EDAD	CONDICIÓN EDAD (MARCAR)			
						D	H	M	A
FERNANDEZ	VERGARA	CARLOS	ELIDIO	MASCULINO	77				X

B. RESUMEN DE CUADRO CLINICO
PACIENTE MASCULINO DE 76 AÑOS DE EDAD , REFIERE CUADRO CLINICO DE VARIOS MESES POR EPIGASTRALGIA DE MODERADA INTENSIDAD., PIROSIS , DISTENSION ABDOMINAL POSPRANDIAL , METEORISIMOS ABUNDANTES, HABITO EVACUATORIO NORMAL , BRISTOL 3-4 , NIEGA SANGRADO DIGESTIVO , NO MOCO , NO PERDIDA DE PESO . ANTECEDENTE DE COLONOSCOPIA PREVIA EN EL 2016 REFIERE REPORTE DE POLIPO DE COLON .NUNCA ENDOSCOPIA ALTA PREVIA APP: NO REFIERE APF: MADRE : CA DE COLON APQX: PROSTATECTOMIA . ALERGIAS: NO REFIERE LABORATORIOS EXTERNOS DENTRO DE LIMITES NORMALES VALORACION EXTERNA CARDIOLOGICA OK PACIENTE EGRESA ESTABLE HEMODINAMICAMENTE LUEGO DE LA REALIZACION DE ESTUDIOS ENDOSCOPICOS. PCTE EVOLUCIONA FAVORABLEMENTE DESPUES DEL PROCEDIMIENTO. SE MANTIENE ESTABLE HEMODINAMICAMENTE. CLINICAMENTE BIEN. SE DA ALTA, SE EXPLICAN LOS RESULTADOS A PACIENTE Y ACOMPAÑANTE. SE ENTREGAN INDICACIONES AL ALTA.

C. RESUMEN DE EVOLUCIÓN Y COMPLICACIONES	
Evolución	Complicación
FAVORABLE	NINGUNA

D. HALLAZGOS RELEVANTES DE EXÁMENES Y PROCEDIMIENTOS DIAGNÓSTICOS
-GASTRITIS ENDOSCOPICA ATROFICA DE CUERPO Y TECHO -POLIPO GIGANTE MULTILOBULADO A NIVEL DE UNION DE CUERPO ANTRO SOBRE CARA INFERO-POSTERIOR. *NOTA: EN FUNCION DEL RESULTADO HISTOLOGICO PLANTEAR ACTITUD TERAPEUTICA QUIRURGICA VS ENDOSCOPICA.

DATOS DEL USUARIO / PACIENTE				
PRIMER APELLIDO	PRIMER NOMBRE	EDAD	NÚMERO DE HISTORIA CLÍNICA ÚNICA	NÚMERO DE ARCHIVO
FERNANDEZ	CARLOS	77	0300292067	

E. RESUMEN DE TRATAMIENTO Y PROCEDIMIENTOS TERAPÉUTICOS
BAJO ANESTESIA SE INTRODUCE VIDEOENDOSCOPIO ACOPLADO AL CAP REVEAL 12.4 MM DESCARTABLE A TRAVES DEL BITE BLOCK ADULTO DESCARTABLE POR VIA ORAL. EL ESOFAGO ESTA NORMAL. EL CAMBIO MUCOSO SE SITUA A LOS 38 CMS DE LOS INCISIVOS. EL ESTOMAGO MUESTRA EL TECHO CON UNA MUCOSA DE ASPECTO ATROFICA, EN LA UNION DE CUERPO Y ANTRO UNA GRAN MASA POLIPOIDEA, QUE OCUPA APROX EL 40% DE LA CIRCUNFERENCIA DE APROX 5 CM, MULTILOBULADA, HACIA CARA INFERIOR Y POSTERIOR DE ANTRO, LA ZONA PREPILORICA ESTA RESPETADA. BULBO Y SEGUNDA PORCION SIN ALTERACIONES. SE TOMA BIOPSIA CON Pinza de Biopsia Estandar 2.3mm, Long 2300, S/ Aguja canal de trabajo 2.8 . Estéril. Descartable DE ANTRO (2) Y CUERPO (2) Y DE LA LESION POLIPOIDE.

F. INDICACIONES DE ALTA / EGRESO
PRÓXIMO CONTROL

G. DIAGNOSTICO DE ALTA / EGRESO	CIE
DIAGNÓSTICO PRINCIPAL	POLIPO DEL ESTOMAGO Y DEL DUODENO
CAUSA EXTERNA	

H. CONDICIÓN DE ALTA / EGRESO					VIVO	FALLECIDO
ALTA MÉDICA	X	DISCAPACIDAD		RETIRO NO AUTORIZADO	DEFUNCIÓN MENOS DE 48 HORAS	DÍAS DE ESTADIA
ALTA VOLUNTARIA				AUTORIZADO	DEFUNCIÓN MAS DE 48 HORAS	DÍAS DE REPOSO

I. MÉDICOS TRATANTES			
NOMBRE Y APELLIDOS		ESPECIALIDAD	PERÍODO DE RESPONSABILIDAD
1.	Dr. CARLOS ANTONIO ROBLES MEDRANDA	GASTROENTEROLOGO	Dr. ROBLES MEDRANDA CARLOS ANTONIO GASTROENTEROLOGO Cedula No. 1307189140

J. DATOS DEL PROFESIONAL RESPONSABLE				
FECHA	HORA	PRIMER NOMBRE	PRIMER APELLIDO	SEGUNDO APELLIDO
2025-10-13		Dr. CARLOS	ROBLES	MEDRANDA
NÚMERO DE DOCUMENTO DE IDENTIFICACIÓN		FIRMA		SELLO
1307189140				 Dr. ROBLES MEDRANDA CARLOS ANTONIO GASTROENTEROLOGO Cedula No. 1307189140
ELABORADO POR:		Dr. ROBLES MEDRANDA CARLOS ANTONIO	REVISADO POR:	Dr. ROBLES MEDRANDA CARLOS ANTONIO